



問診練習 7

請根據照片及提示文字練習。

50歲男性，主訴為舌上病灶，出現約2週。病人曾有車禍紀錄，右下顎骨折已接合。

A1.請根據圖片作口腔觀察的描述。





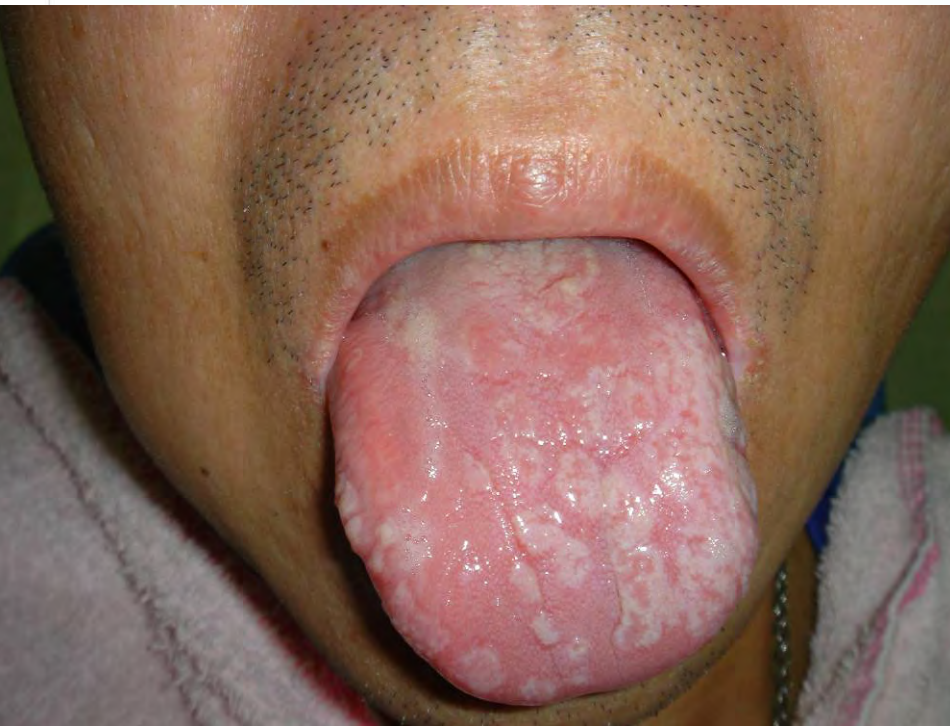

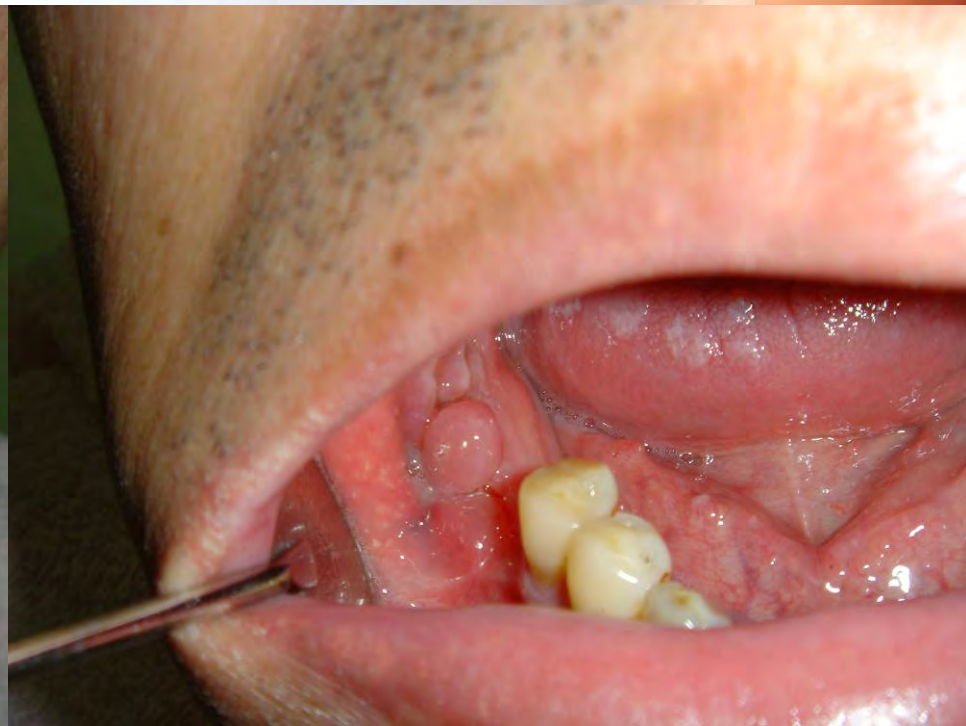

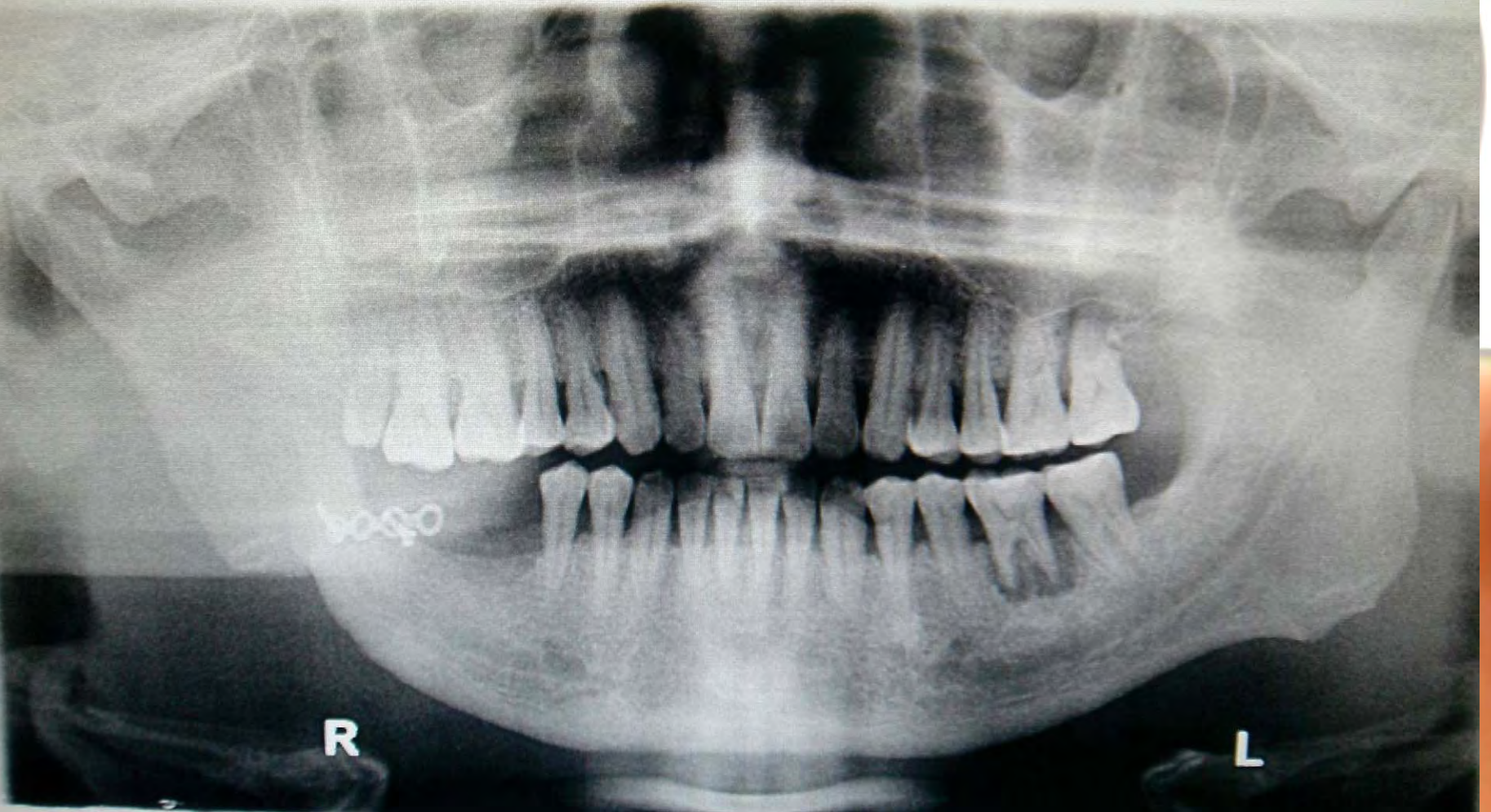

A2.Panorex如上。

依據你臨床的觀察，請問你將如何問診？在病歷首頁上，你會特別注意什麼？為什麼？



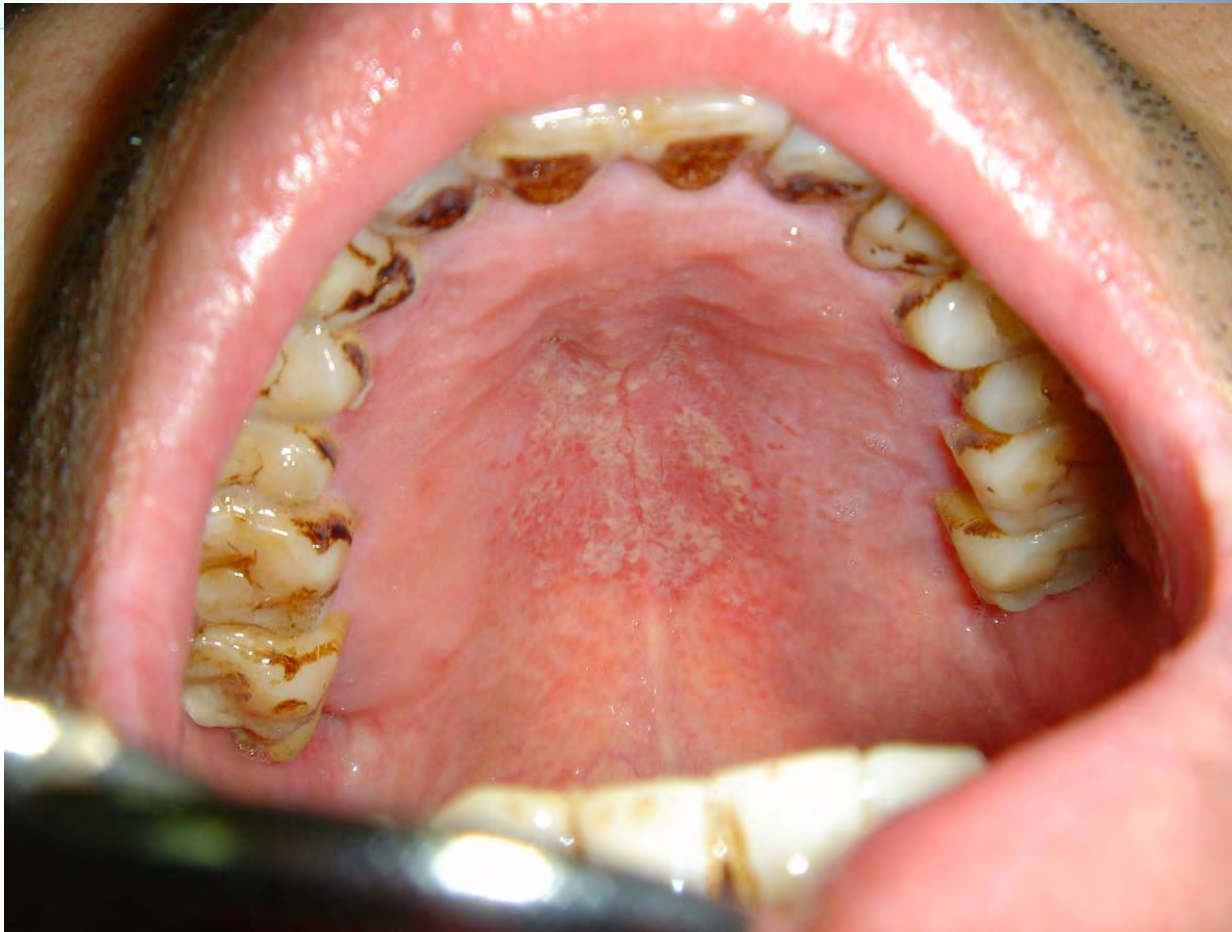

- A3.**病人服藥一週後症狀曾消失。但停藥一週後又復發，而且上顎出現了另一病灶。你覺得可能要考慮的診斷是？
- A4.**根據你的懷疑，請問你將考慮的後續處置是？

B. 23歲女性, 抱怨右下後牙區疼痛



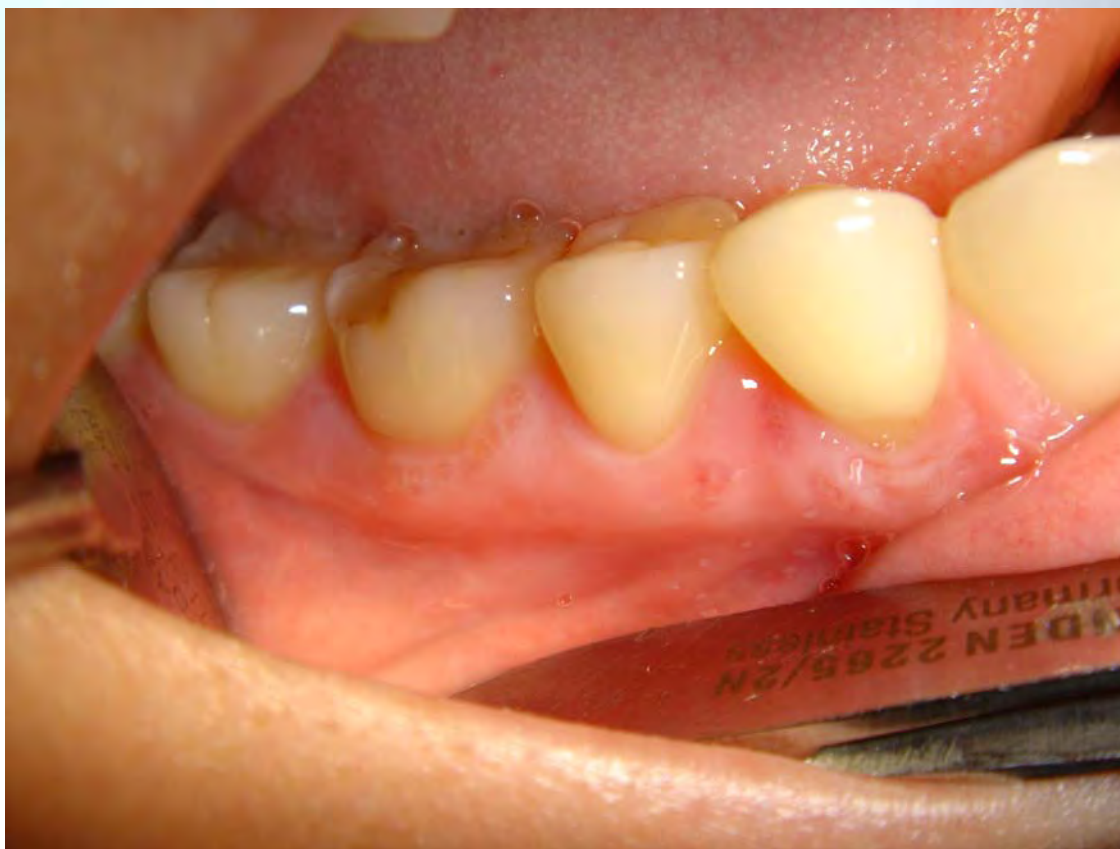

B1. 請將你預備問診的內容寫下。



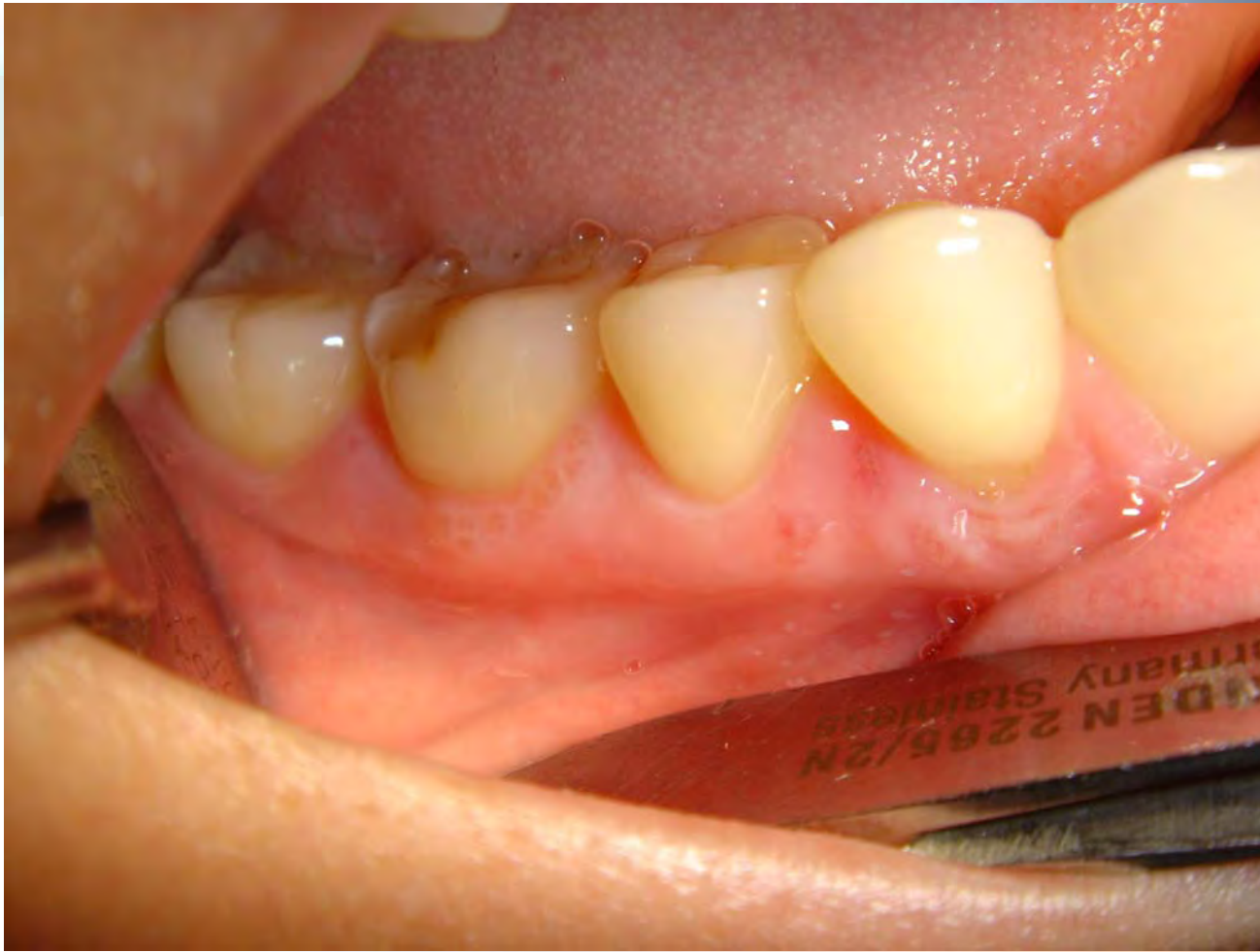

B2. 請作口內檢查的描述。

B3. 你想可能引起疼痛的原因是？



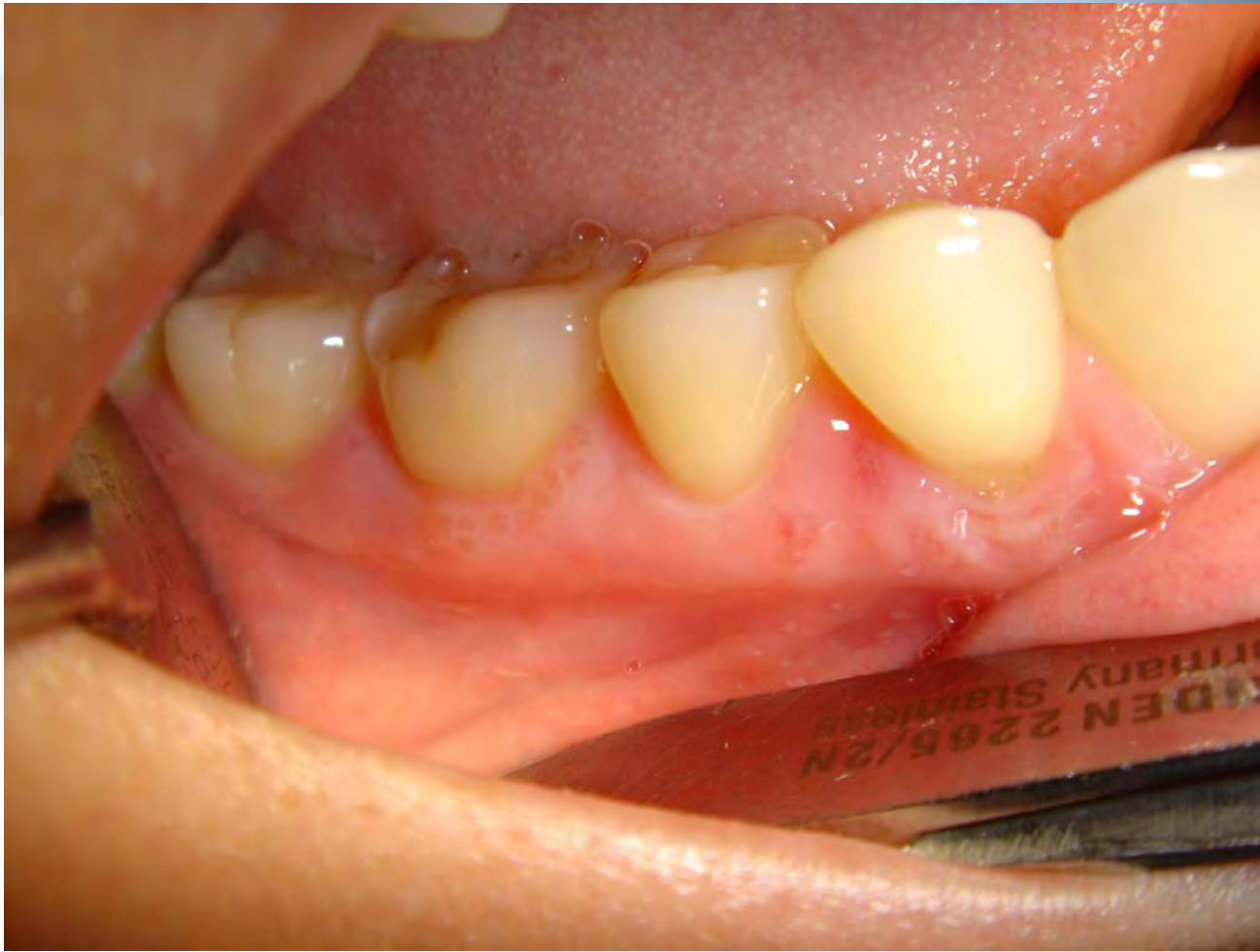

B4. 該如何作鑑別診斷?(需不需要哪些檢查來幫忙你作鑑別診斷呢?)

B5. 最後,你給此患者的建議是?