



# 問診練習 2

請根據照片及提示文字練習。

## A. 38歲男性的口內片。



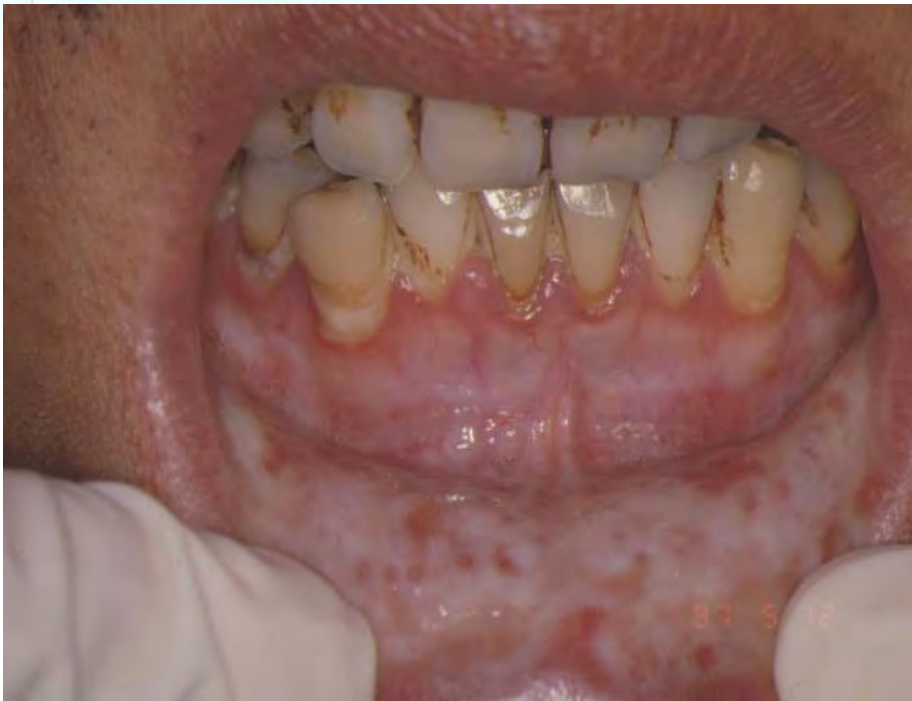

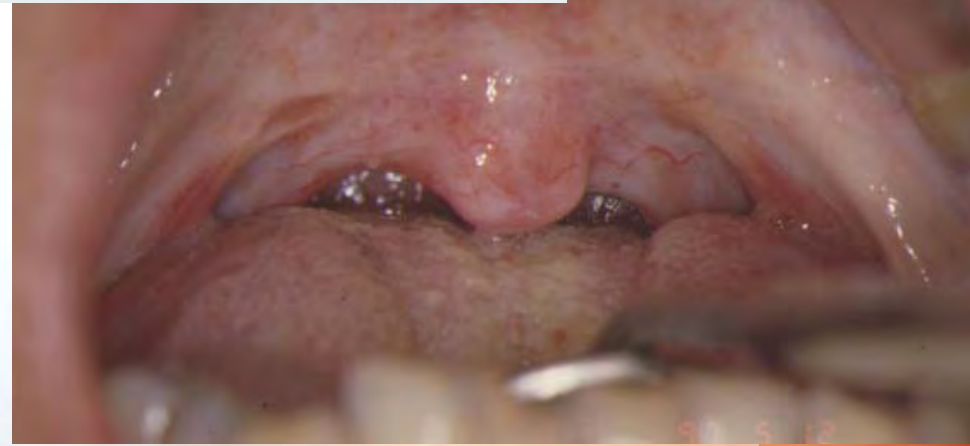

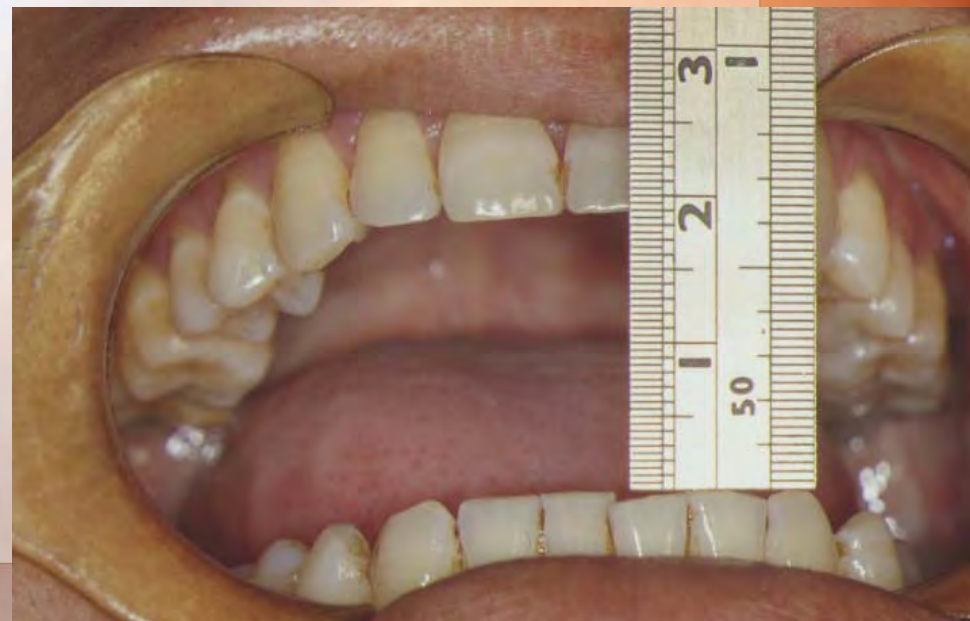

**A1.**請問你如何問診？請寫下你的問題，並替他作假設性的回答。





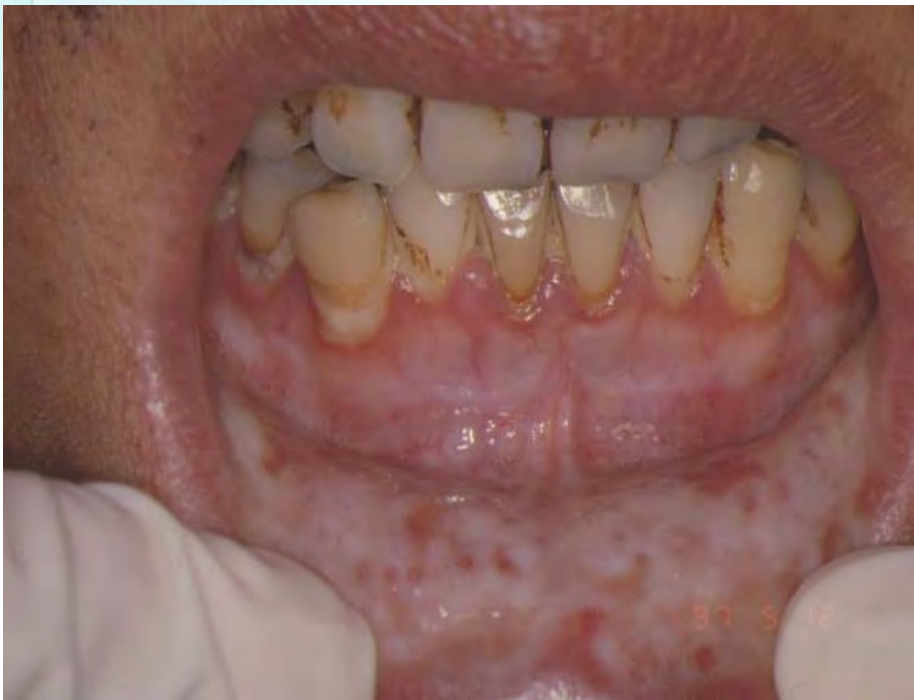

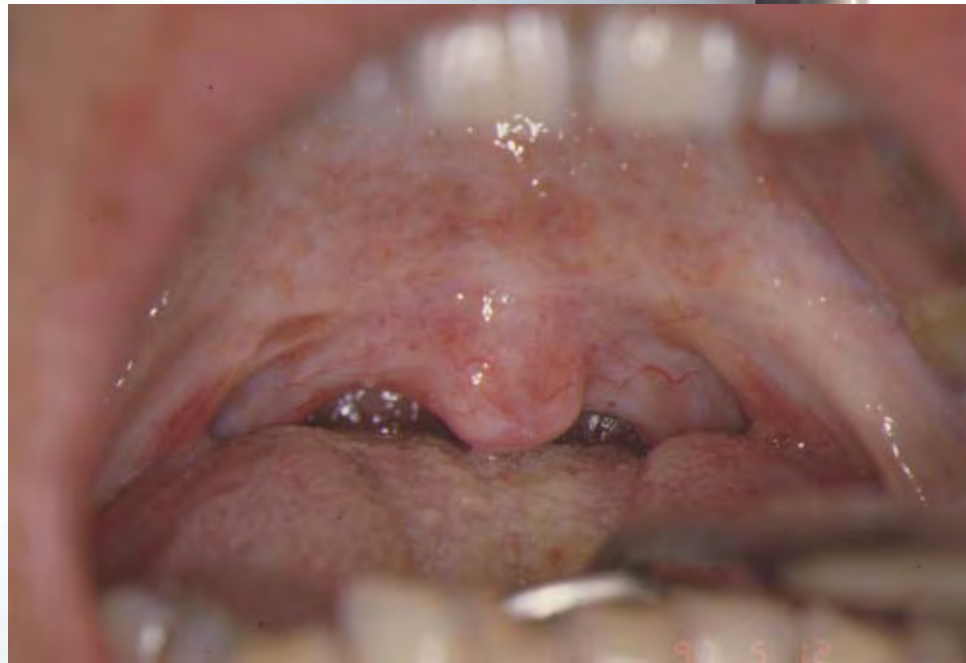

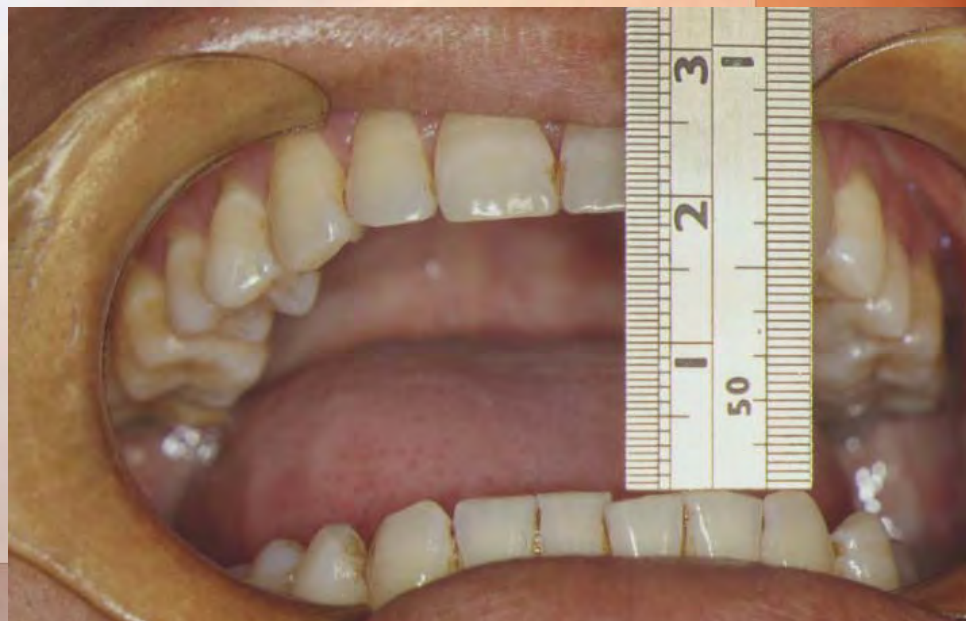

**A2.**你想這位病人可能的  
求診原因 (Chief  
complaints) 有哪些?

**A3.**你的治療計療是?

## B.26歲女性的口內片



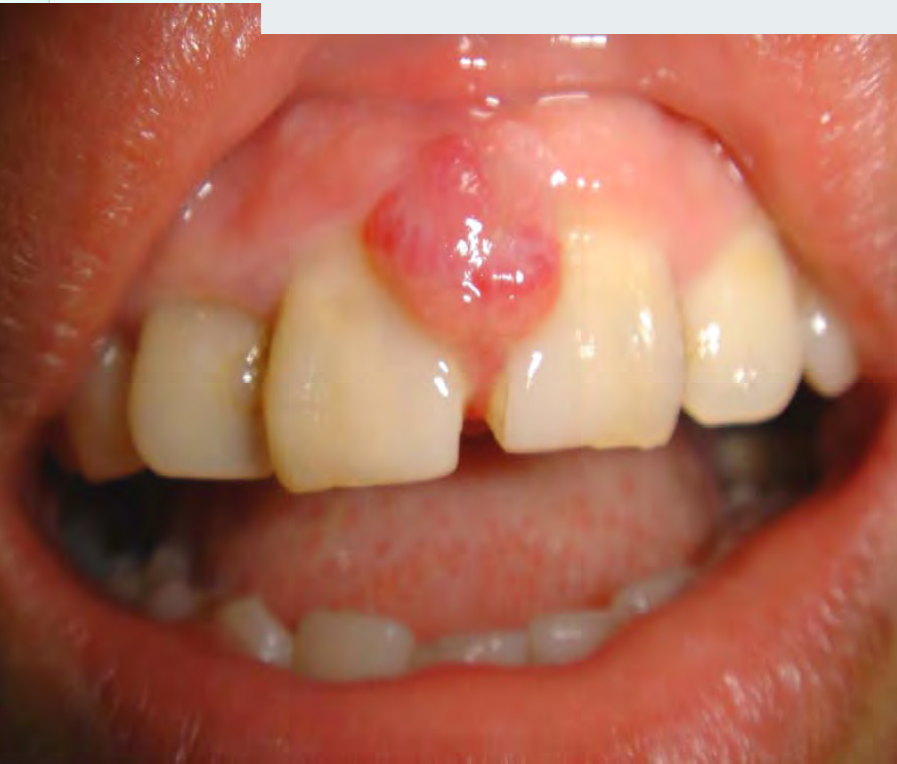

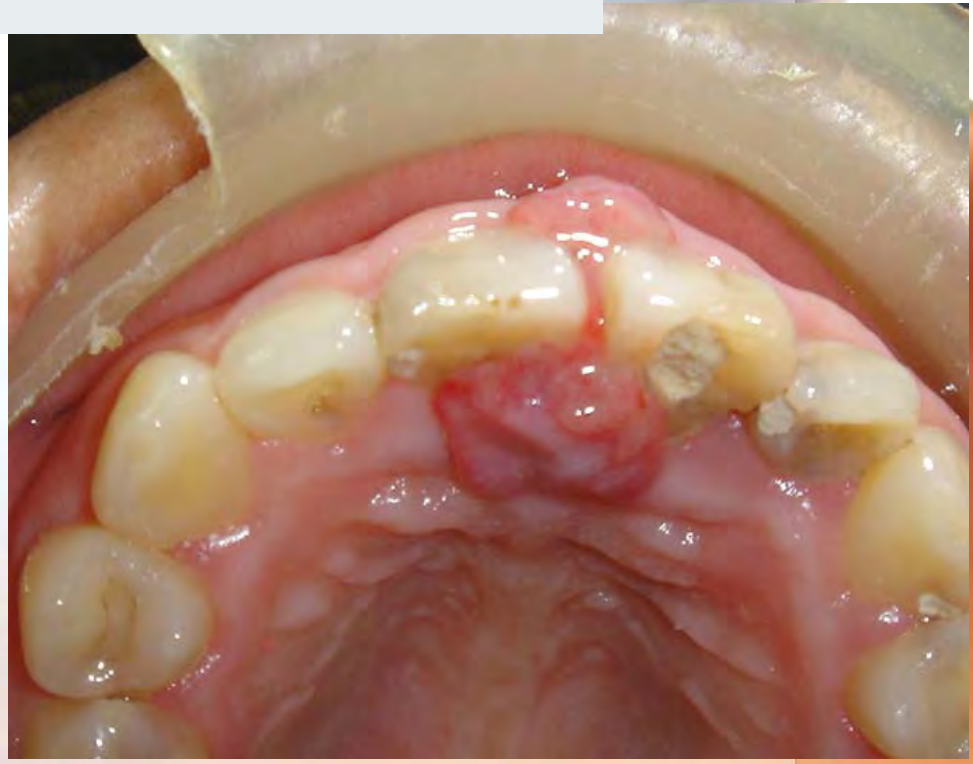

**B1.請根據圖片作口腔觀察的描述。**





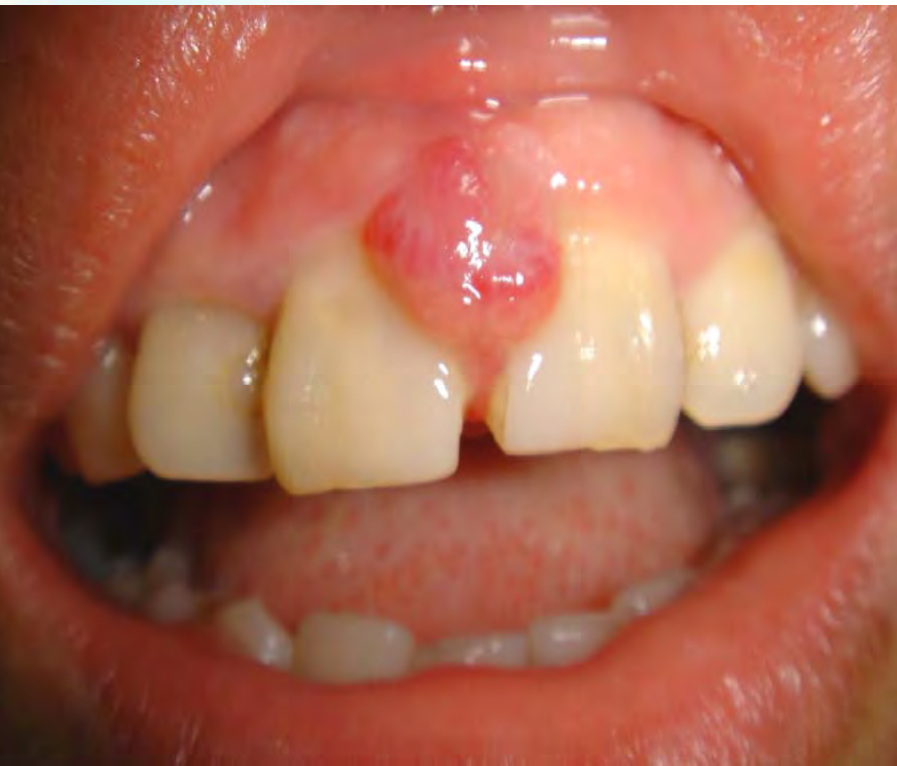

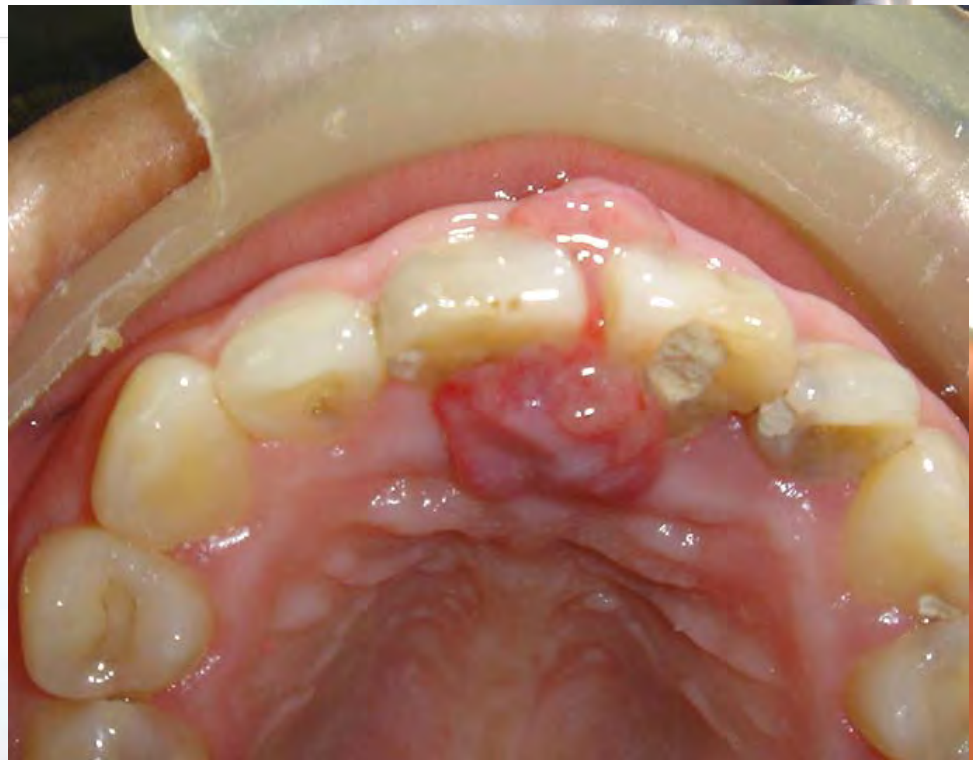

**B2.**根據圖片，你該問診些什麼？你會特別去瀏覽她病史(病歷首頁)中的哪一項？

**B3.**除了切片之外，有沒有你認為需要作的檢查？



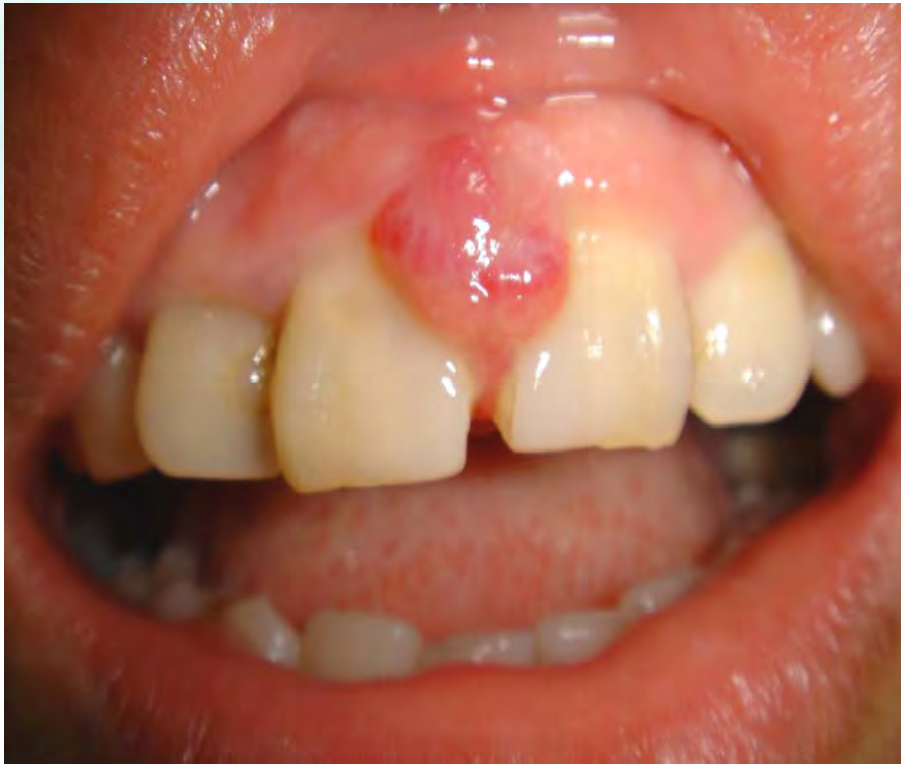

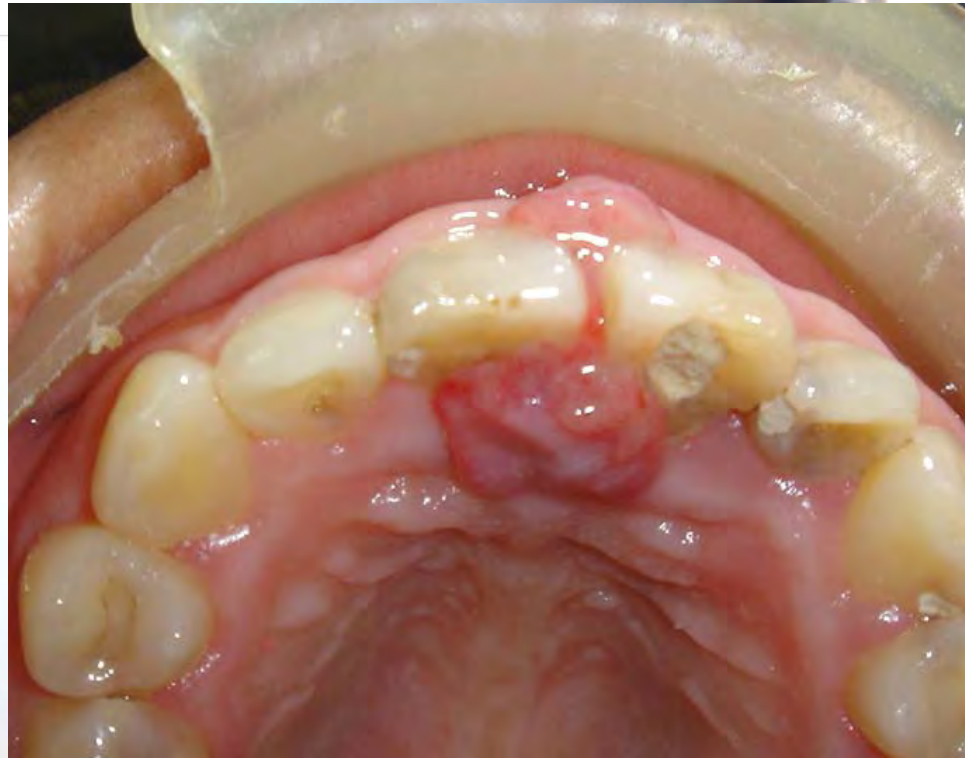

**B4.** 假設牙齦的病灶存在已2個月，質地為**soft**，門牙本來就有縫，而且在根尖片中齒槽骨無異常，請問你的臨床診斷可能會是？





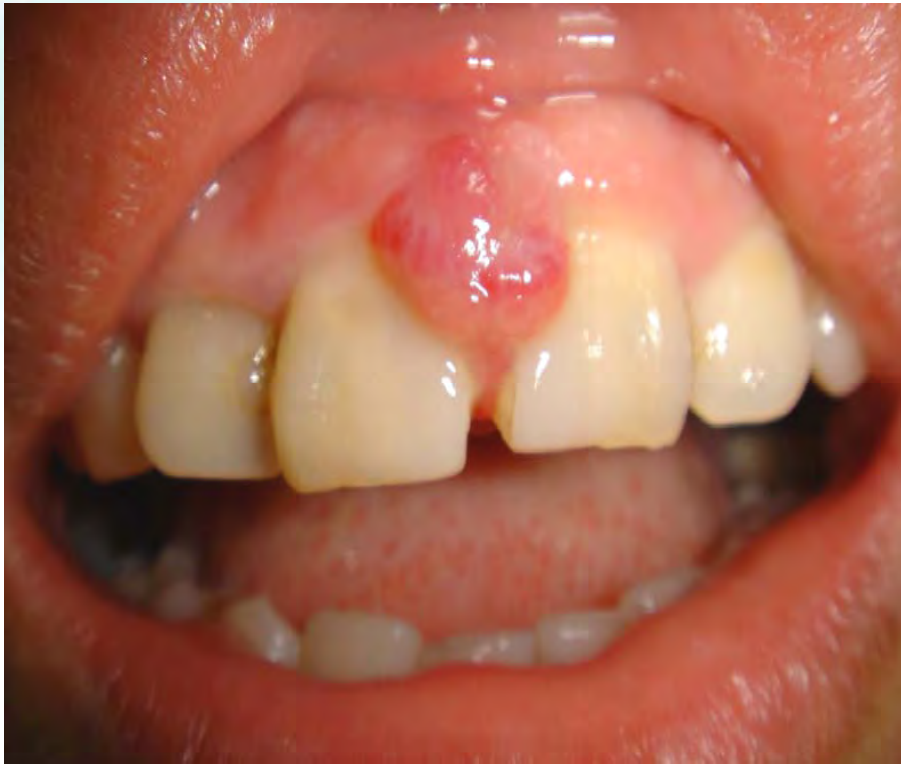

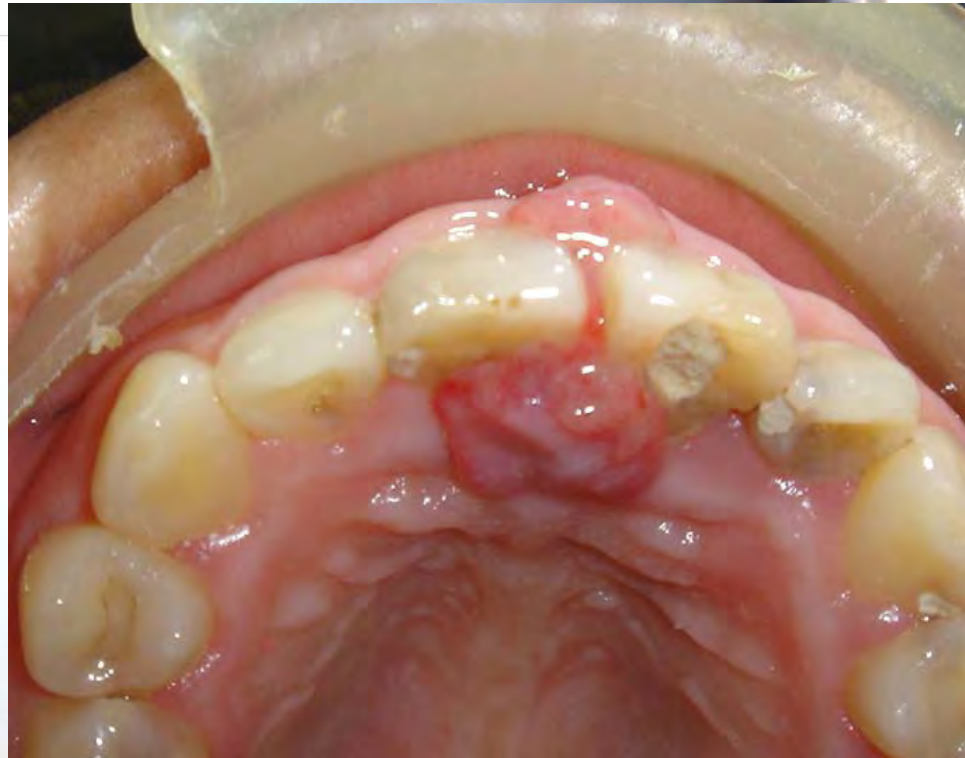

**B5.** 又假設牙齦的病灶存在已半年，質地為 **rubbery**，門牙的牙縫愈來愈大，而且在根尖片中，於11,21牙根之間有一個**well-defined**的**RL combined with RO**的病灶存在，請問你的臨床診斷可能會是？