

NO. 090 Polymorphous low grade adenocarcinoma***2017 WHO 更名為 Polymorphous adenocarcinoma**

➤ 雖然大致為 well circumscribed，但並沒有 capsule 包圍。 ➤ 被認為是 intercalated/terminal duct 來源。與 AdCC 相同，腫瘤細胞也是由 ductal cell 與 myoepithelial cell 構成。 ➤ 低倍下，可見腫瘤大致呈現 well circumscribed，表面有 oral epithelium 覆蓋，並可見殘存之 normal minor salivary gland。殘餘之 acini 與 duct 被腫瘤細胞包圍 (gland and duct entrapment)。 ➤ 與 AdCC 相同，其也喜歡侵犯神經，常見 perineural invasion。 ➤ 其 tumor growth pattern 多變，包含 lobular、trabecular、cribriform、solid、papillary-cystic 等。 ➤ 可見腫瘤呈現同心圓狀排列 (concentric layering)，中心 (central nidus) 是 small nerve。 ➤ 常見腫瘤細胞以 linear, single-file cell infiltration (indian-filing)。 ➤ 高倍下，細胞長相都很一致 (uniform)。細胞質的顏色較淡紅，細胞核的形態較圓、顏色較淡 (vesicular nuclear chromatin)，不像 AdCC 有細胞核呈現 angulated 且 hyperchromatic nuclei。	標記重點： 1. Oral epithelium (Fig. 1 blue ↑) 2. Gland and duct entrapment (Fig. 1&2 red ↑) 3. Tubular structure (Fig. 3 green ↑) 4. Perineural invasion (Fig. 4&5 yellow ↑) 5. Cribriform pattern (Fig. 6 blue ↑) 6. Concentric layering (Fig. 7 red lines) 7. Central nidus (Fig. 7 yellow ↑) 8. Linear, single-file cell infiltration (Fig. 8 green ↑)
---	--

Fig. 1

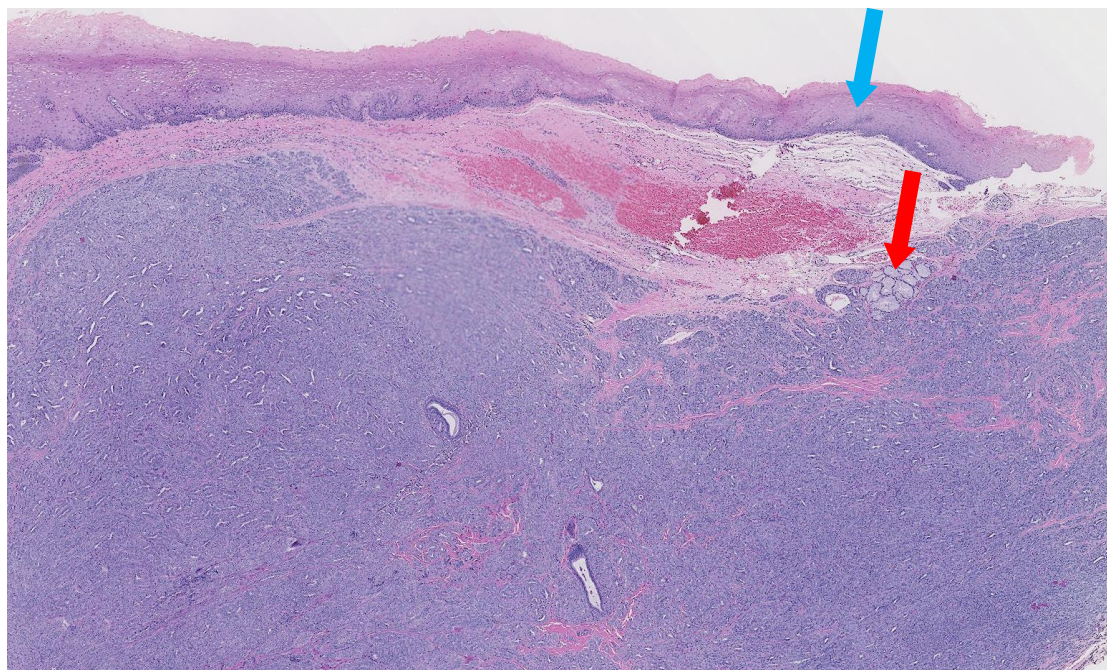

Fig. 2

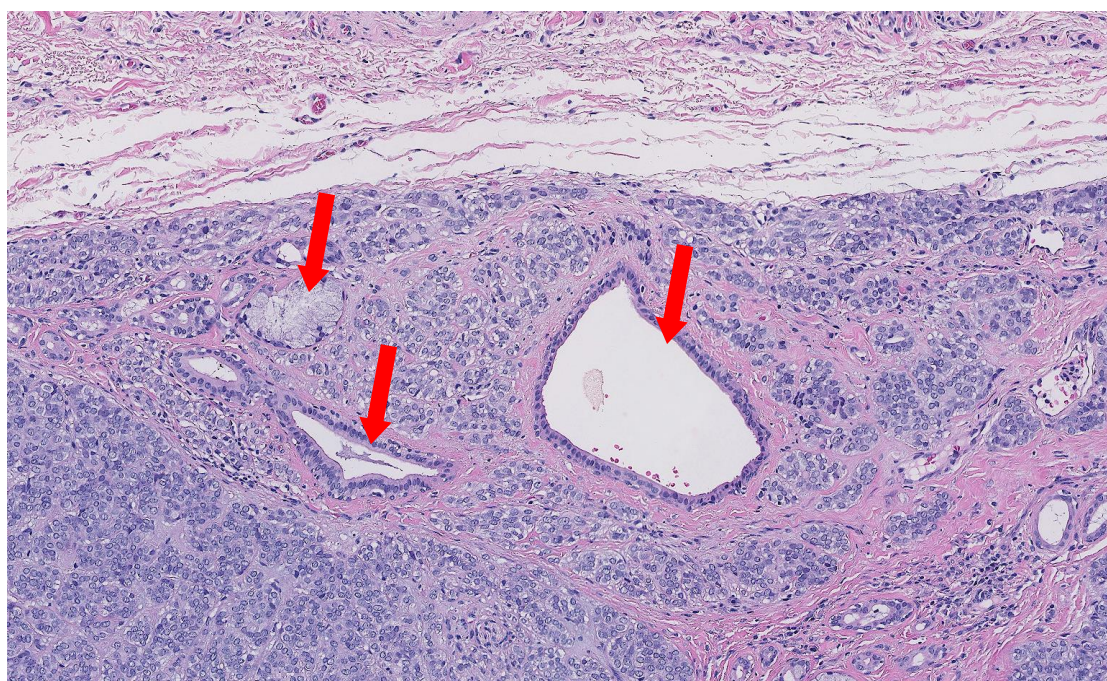

Fig. 3

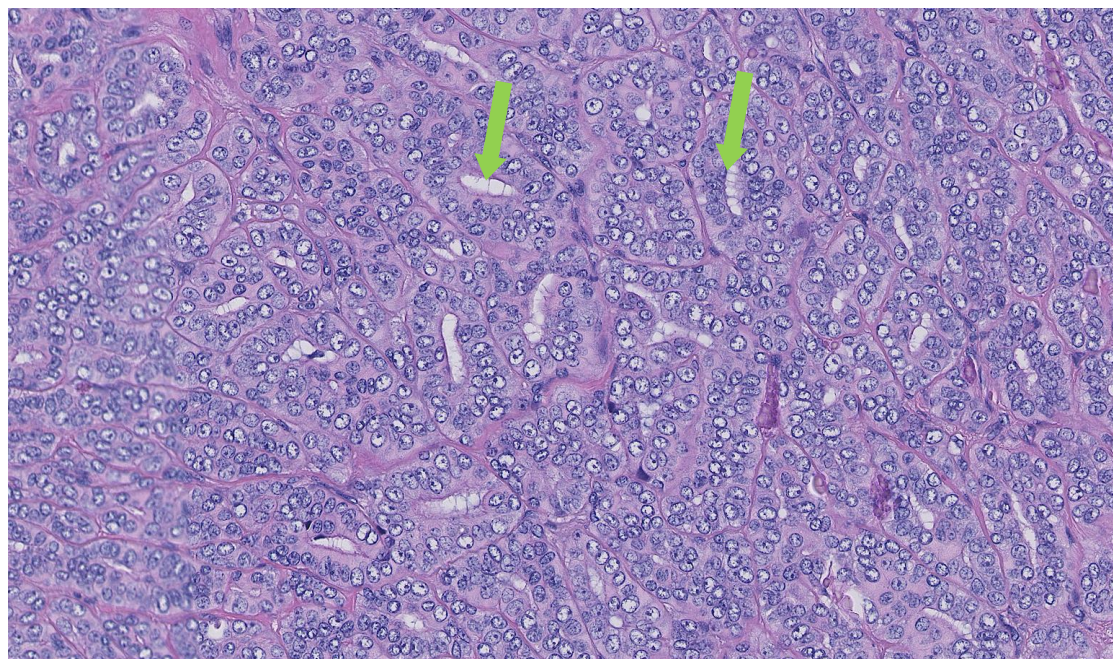

Fig. 4

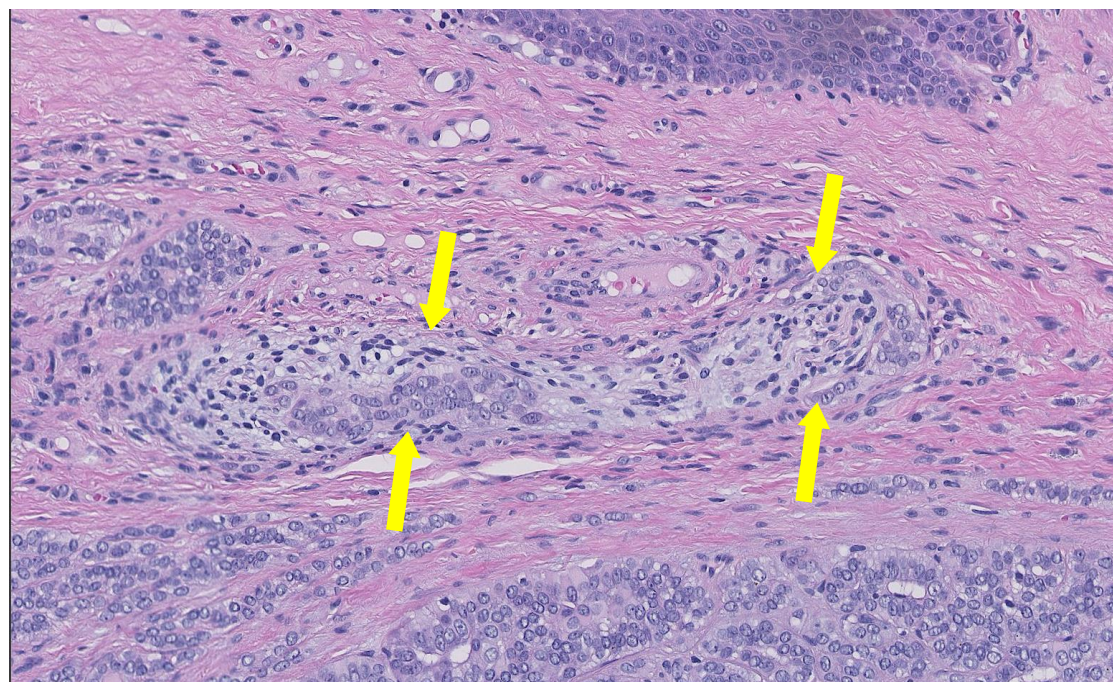

Fig. 5

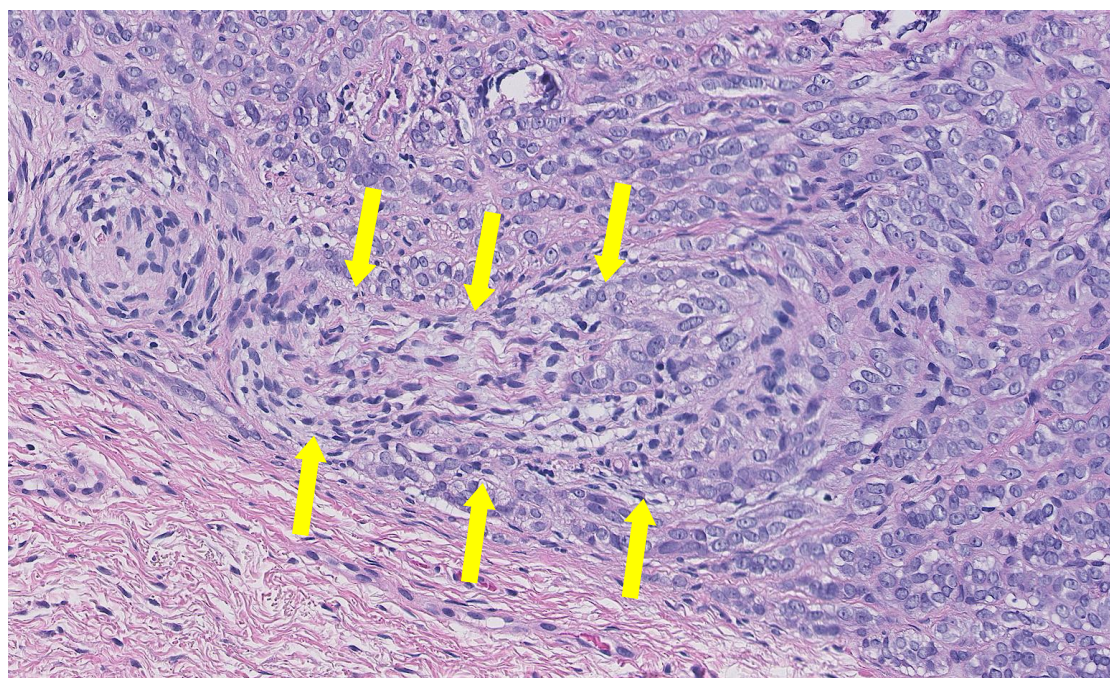

Fig. 6

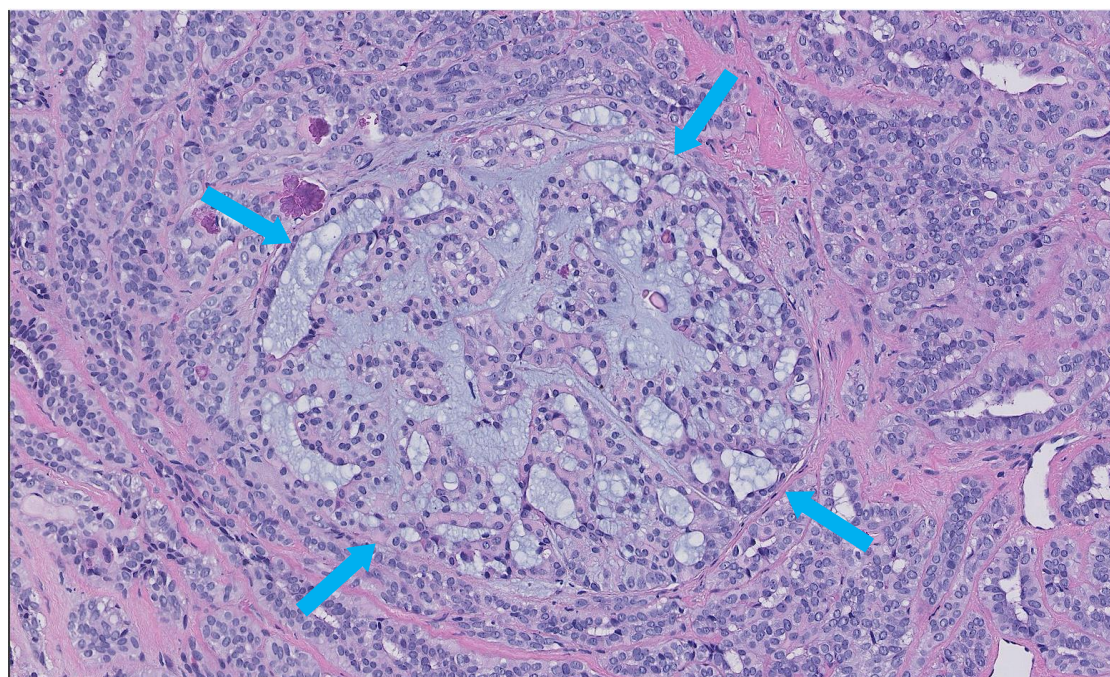

Fig. 7

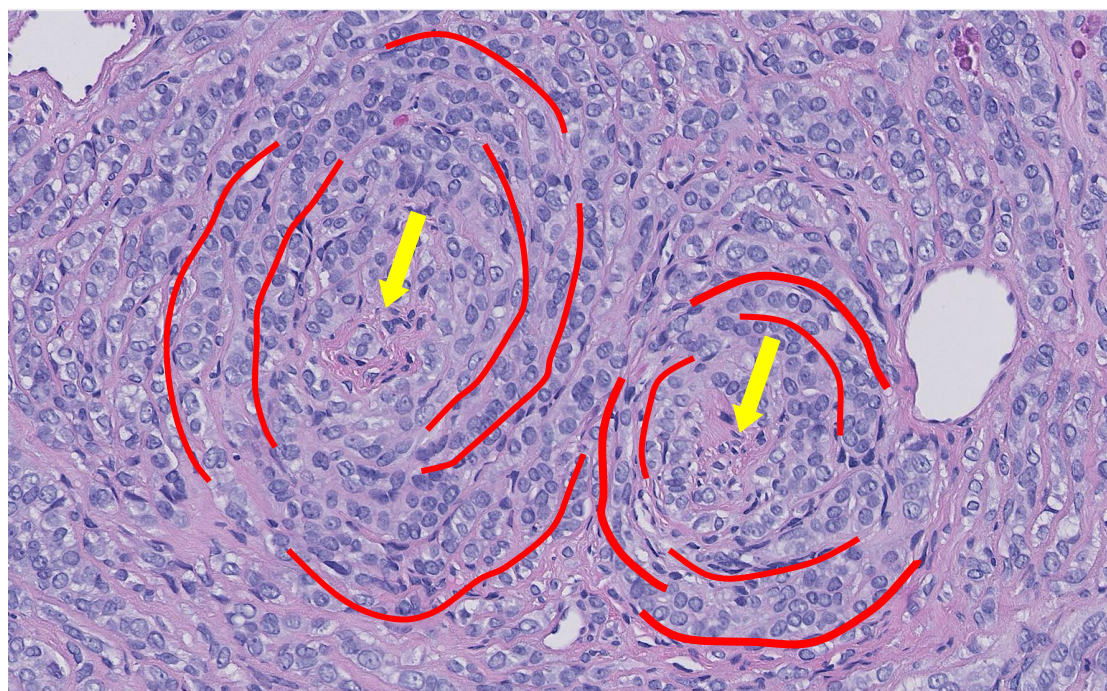

Fig. 8

