

NO. 094 Sjogren' s syndrome (benign lymphoepithelial lesion)

➤ 低倍下可見深藍色一坨一坨(lobular architecture) · 很像 lymph node 的樣子 · 各個 lobule 間有 fibrous septa 將其分離開。在 lymphoid tissue 裡面是殘餘的 ductal tissue(由此可知並非是 lymph node)。 ➤ 原先的 acini 皆因為發炎刺激而消失。 ➤ Myoepithelial cell · intercalated duct cell 受到刺激而增生 · 形成海洋中小島的模樣 (epimyoeplithelial island)。與週邊的 lymphoid tissue 統稱為 lymphoepithelial complexes。 ➤ Lymphoepithelial complexes 週邊常見 eosinophilic hyaline material。 ➤ Lymphoid tissue 可能會形成 germinal center。	標記重點： 1. Fibrous septum (Fig. 1 red ↑) 2. Dense lymphocyte infiltrate (Fig. 1 blue ↑) 3. Epimyoeplithelial island (Fig. 2 green ↑) 4. Residual ducts (Fig. 2 yellow ↑) 5. Eosinophilic hyaline material (Fig. 3 red ↑)
--	---

Fig. 1

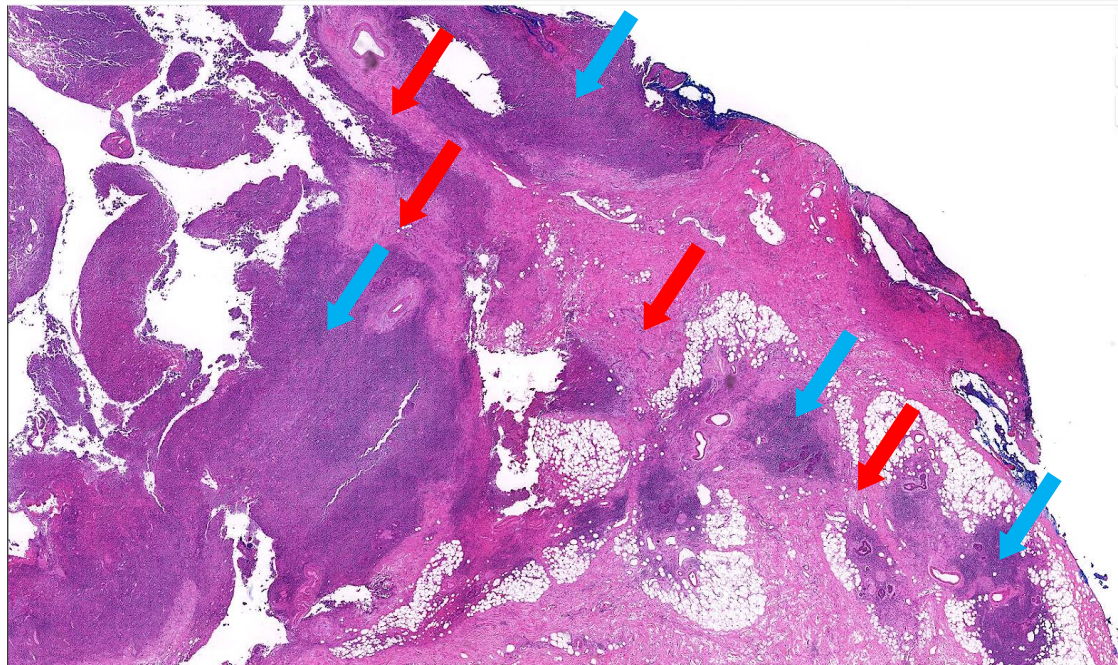

Fig. 2

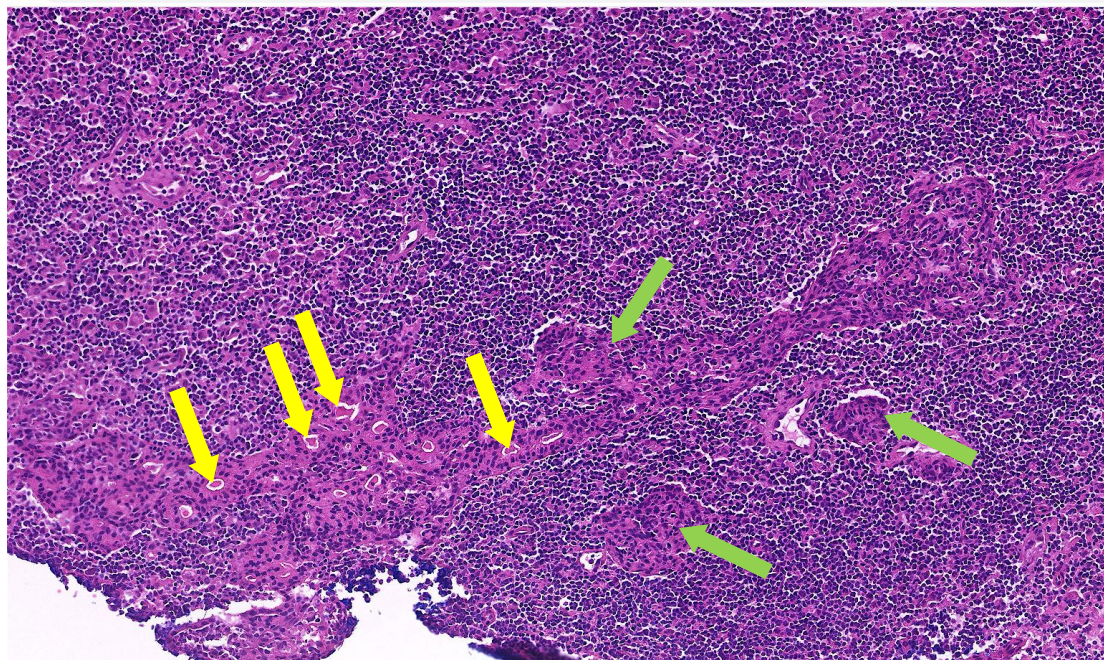

Fig. 3

