

NO. 086 Oncocytoma

➤ 為 well encapsulated，可見與周邊的 parotid gland 有平順的邊緣，周邊有 fibrous capsule。 ➤ Tumor 都是由 oncocyte 構成。 ➤ Oncocyte 的 cytoplasm 均勻，有顆粒狀（內含豐富粒線體），有兩種型態：淡染且較大或深染較小 ➤ Tumor 內的 stroma 很少	標記重點： 1. Fibrous capsule (Fig. 1 blue ↑) 2. Parotid gland (Fig. 1 yellow ↑) 3. Oncocyte： - dark cell (較小)：eosinophilic cytoplasm，pyknotic nucleus (Fig. 2 blue ↑) - light cell (較大)：oncocytic cytoplasm，oval vesicular nucleus (Fig. 2 green ↑)
---	---

Fig. 1

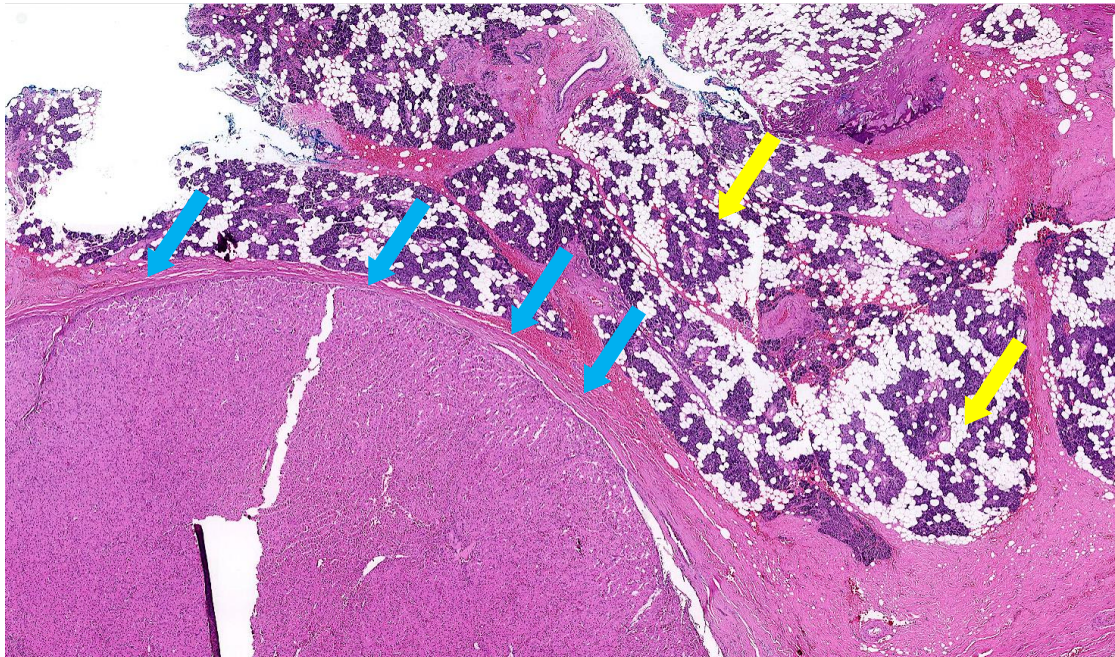

Fig. 2

