

NO. 078 Lingual Tonsil

- 肉眼下觀察，可見到像是一個 nodule，中間有 lymphocyte 大量聚集 (Fig. 1 blue ↑)。但顯微鏡下可見這些 lymphocyte 皆為正常。
- 因 lymphoid tissue 沒有 capsule 包圍且上方覆蓋 hyperparakeratotic oral squamous epithelium (Fig. 2 yellow ↑)，故判定此為 lingual tonsil 而非 lymph node。
- Lymphoid tissue 中可見 germinal center (Fig. 3 red ↑) 與 crypt epithelium (Fig. 3 green ↑)。

標記重點：

1. Hyperparakeratotic 角質層 (Fig. 2 yellow ↑)
2. Rete peg 平坦 (Fig. 2 yellow ↑)
3. Lymphoid tissue (Fig. 1 blue ↑)
4. Germinal center (Fig. 3 red ↑)
5. Crypt epithelium (Fig. 3 green ↑)

Fig. 1

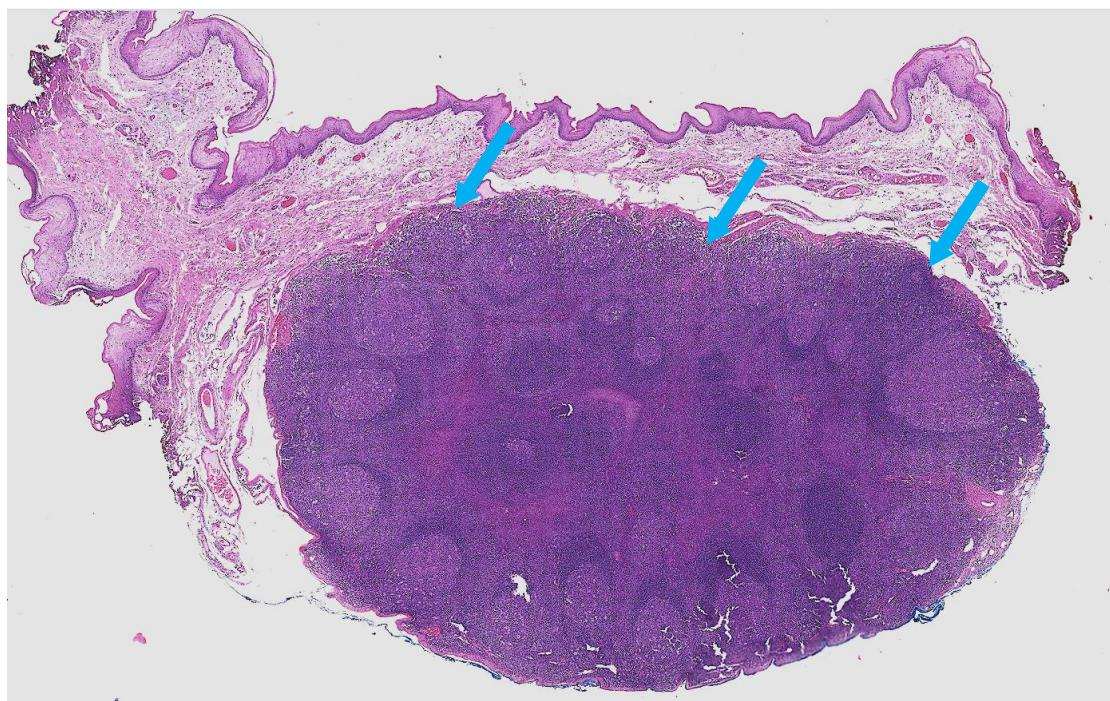

Fig. 2

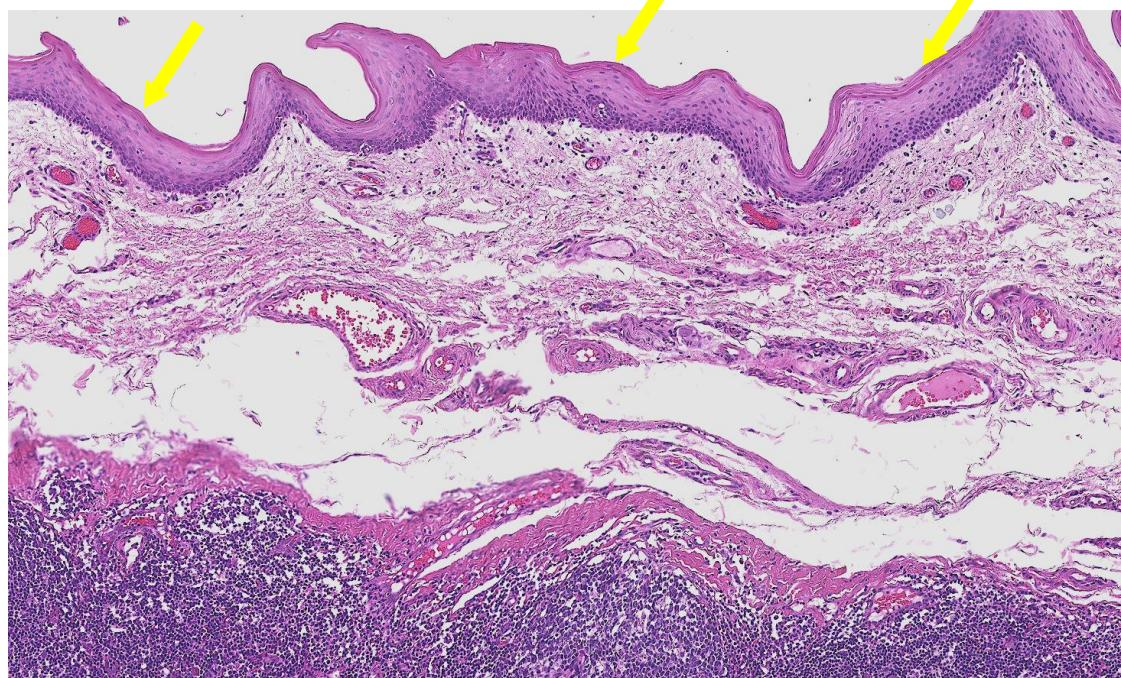

Fig. 3

