

## NO. 077 Fordyce Granules

- 在低倍下易見 sebaceous gland (Fig. 1 red ↑) 出現在表皮 ( parakeratinized ) (Fig. 1 blue ↑) 附近，是一團很明顯的透明空泡狀組織。
- Sebaceous gland 內部，可見 Sebaceous cells (Fig. 2 green ↑) 呈現空泡狀，中有淡染小顆粒。
- 可見 minor salivary gland (Fig. 3 yellow ↑)，加上有口腔上皮因此可知檢體來源自口腔。

標記重點：

1. 似正常 skin 的 sebaceous glands ( 口腔內不應該有 ) (Fig. 1 red ↑)
2. Sebaceous cells (Fig. 2 green ↑)
  - centrally located nuclei
  - abundant foamy cytoplasm
3. Minor salivary gland (Fig. 3 yellow ↑)
4. Parakeratinized oral epithelium Fig. 1 blue ↑)

Fig. 1



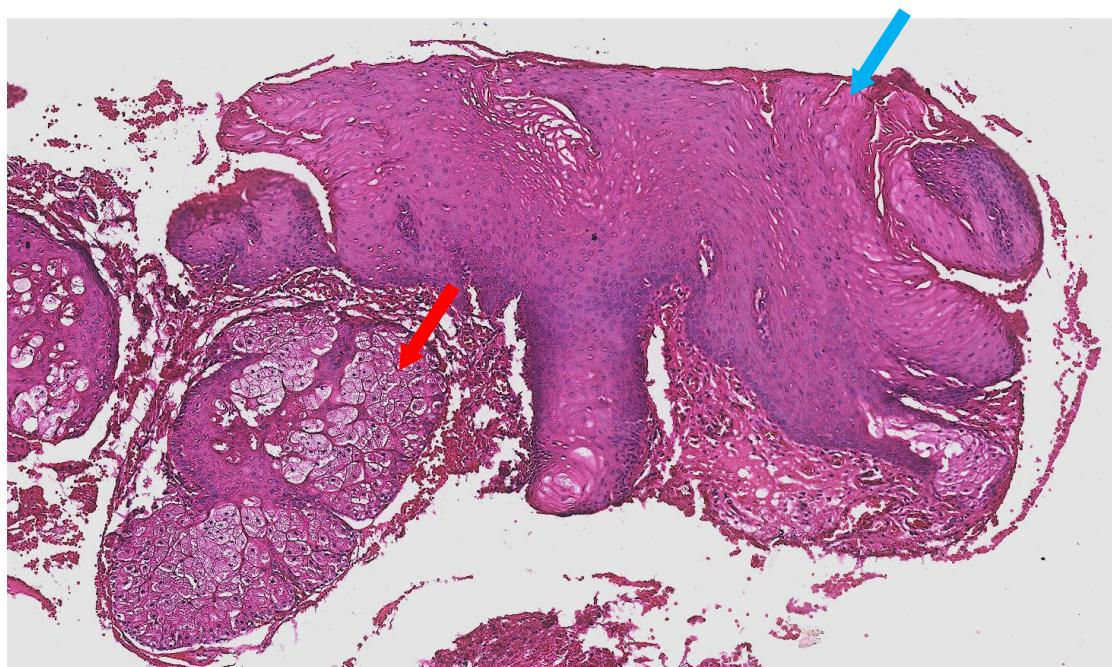

Fig. 2

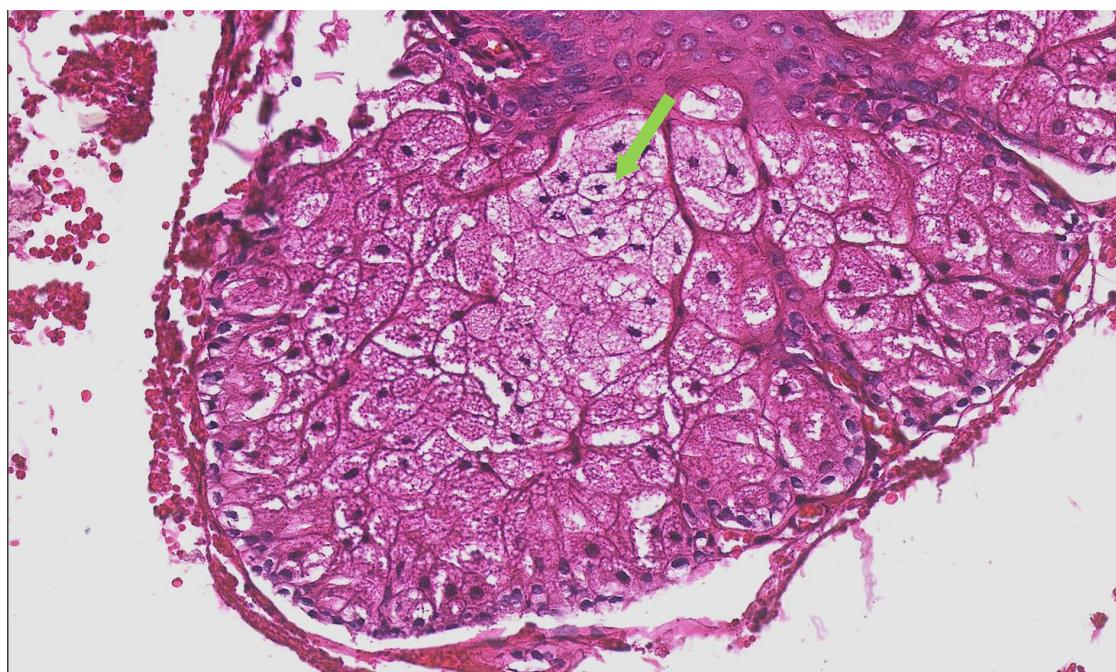

Fig. 3

