

NO. 050 Tuberculosis, mouth angle, buccal mucosa

➤ 可觀察到很多一圈圈的 tubercle (又稱 Chronic granulomatous inflammation) ➤ Tubercle 由以下細胞所構成： ■ Epithelioid histiocyte ■ Langhans giant cell · 細胞核排列成馬蹄形 ■ Lymphocyte 、 plasma cell 等發炎細胞 ■ Fibrosis 外圍有 fibrous tissue 圍繞 ➤ 若在 tubercle 中央有整片淡粉紅色，都沒有 cells 的部份，就是屬於 caseation necrosis 的壞死性組織。	標記重點： ● Tubercle : (Fig. 1,2 red dot line) ■ Epithelioid histiocyte (Fig. 2,3 blue ↑) ■ Langhans giant cell (Fig. 2, 3 yellow ↑) ■ Lymphocyte (Fig. 2,3 red ↑) ■ Caseous necrosis (Fig. 1,2 green ↑)
--	--

Fig. 1

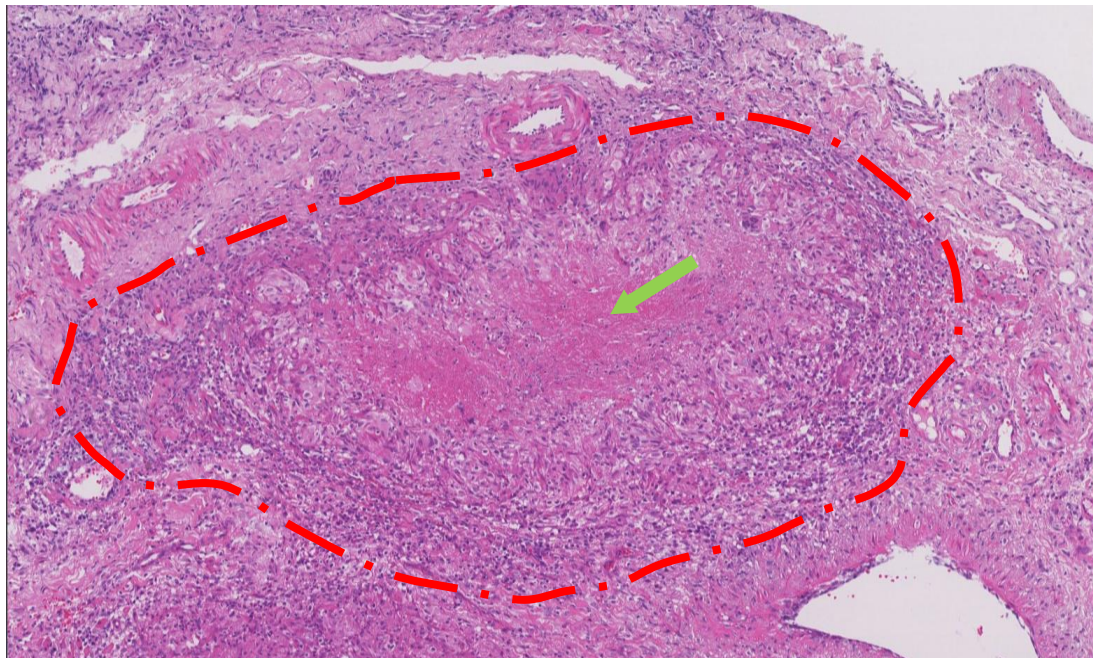

Fig.2

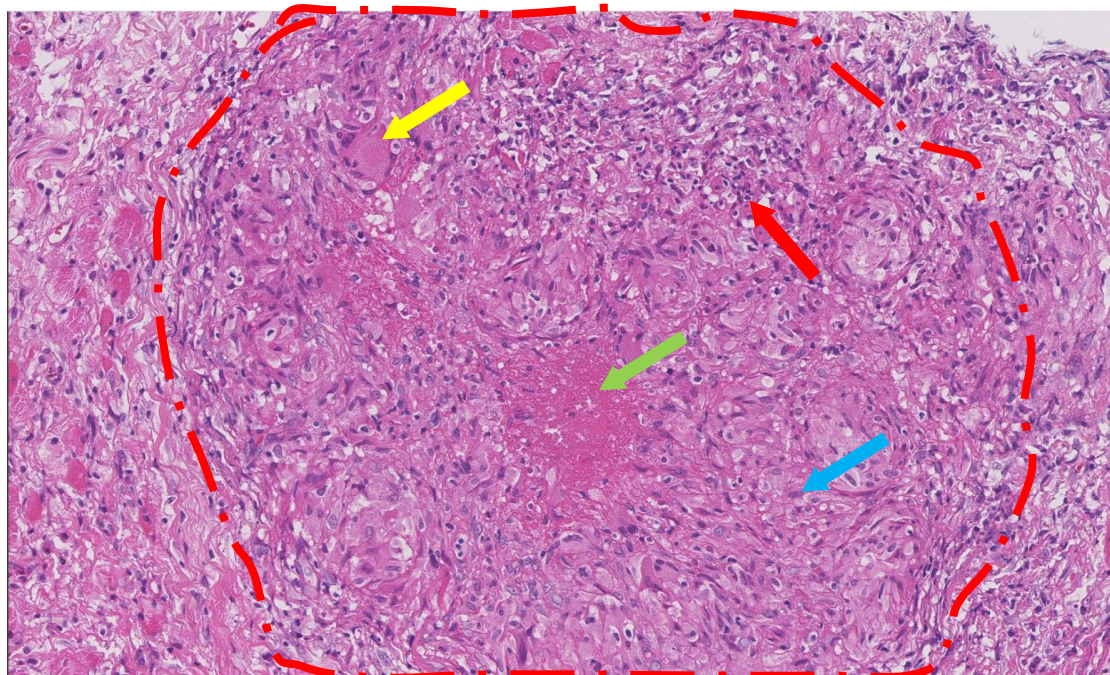

Fig.3

