

NO. 028 Plasmacytoma/Multiple myeloma

➤ 似 lymphoma，病灶區都是一片黑藍色 (diffuse pattern) (Fig. 1 red ★)，是 bone marrow disorder 造成，但組成的細胞型態不一樣。 ➤ 高倍下可見，plasma cell 呈現多角形，核偏向一邊，cytoplasm 像影子一般，此片的 plasma cell 型態大小不一 (pleomorphism)，是不正常的表現 (Fig. 2&3 yellow ↑)。	標記重點： 1. Proliferation of plasma cells (Fig. 1 red ★) 2. Plasma cell—核不規則，偏向一側且呈 pleomorphism (Fig. 2&3 yellow ↑)
--	--

Fig. 1

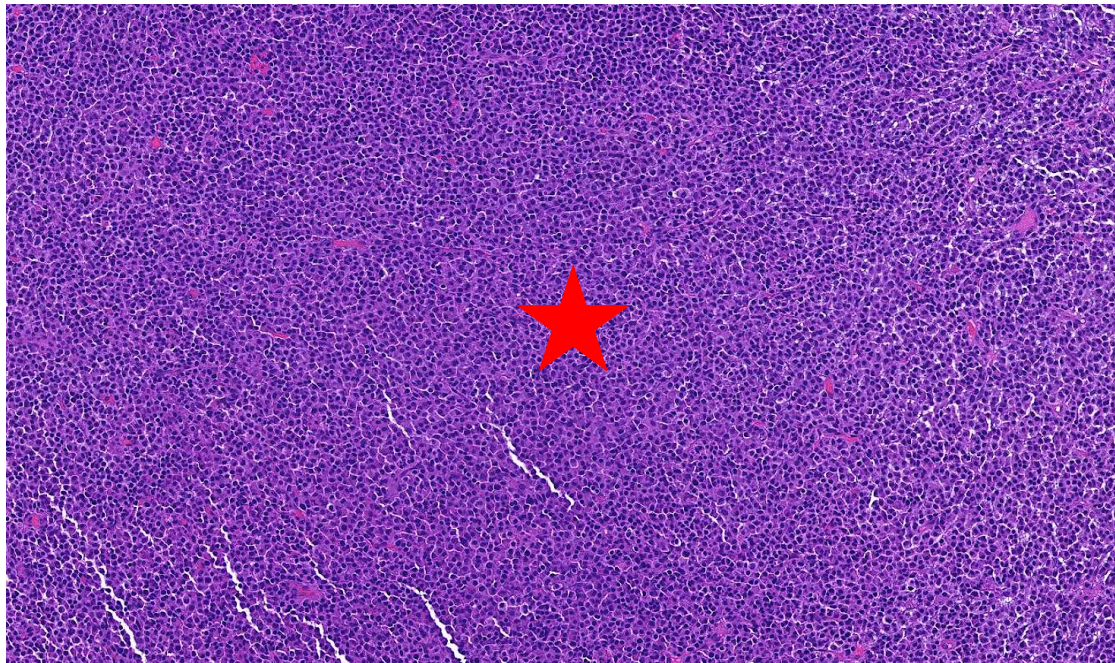

Fig. 2

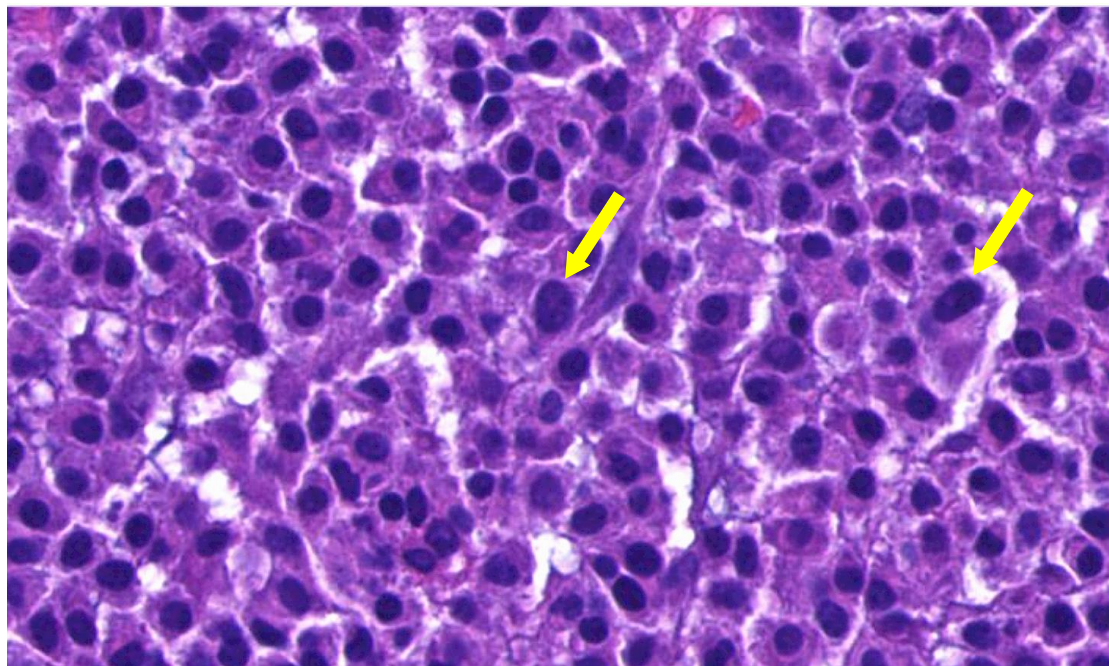

Fig. 3

