

NO. 021 Lymphangioma

- 表皮類似網狀，表面不平整且內部有很多增生的淋巴管(lymphatic vessels) (Fig. 1&2 blue ↑)，且 rete peg 很尖(Fig. 1 green ↑)。
- 除了上皮下方外，結締組織內也有很多淋巴管增生(Fig. 1&3 yellow ↑)且部分管腔內可見粉紅色淋巴液(proteinaceous fluid)與淋巴球(lymphocytes) (Fig. 3 red ↑)。
- 而中空的 endothelial cell 組成的管道若沒有出現 RBC，就可能是淋巴管在經過組織處理時，流失的淋巴液所致。

標記重點：

1. Lymphatic vessels (上皮處(Fig. 1&2 blue ↑)與結締組織內(Fig. 1&3 yellow ↑))
2. Proteinaceous fluid (Fig. 1&2 blue ↑) with lymphocytes (Fig. 3 red ↑)
3. Lymphatic vessels 扁平的內皮細胞 (Fig. 3 blue ↑)

Fig. 1

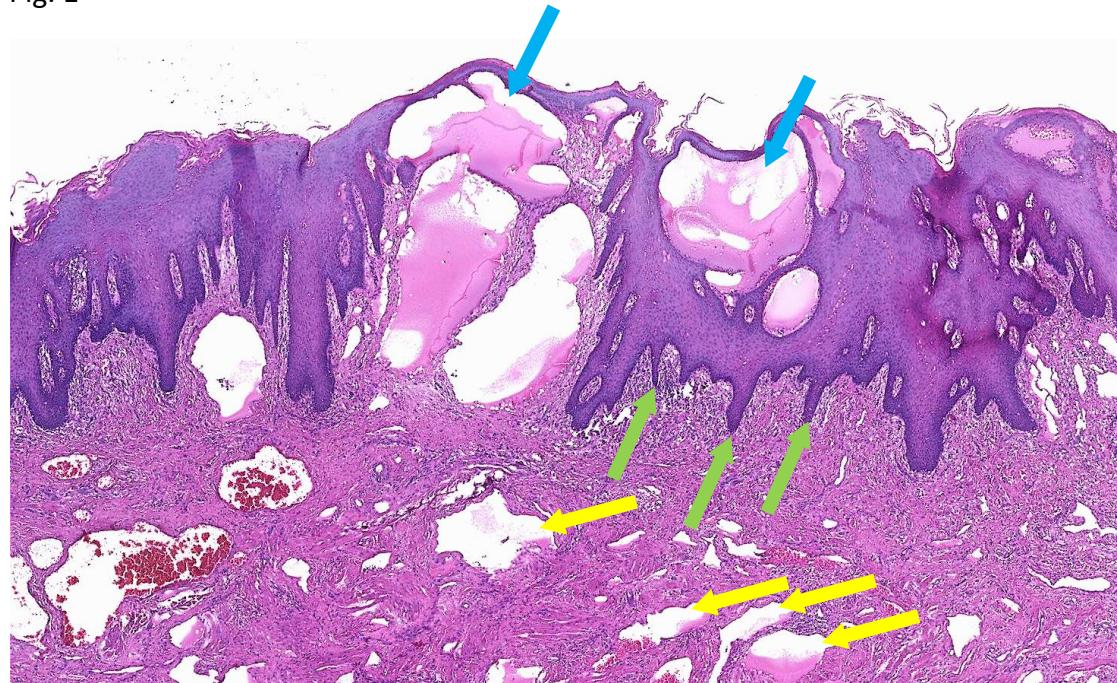

Fig. 2



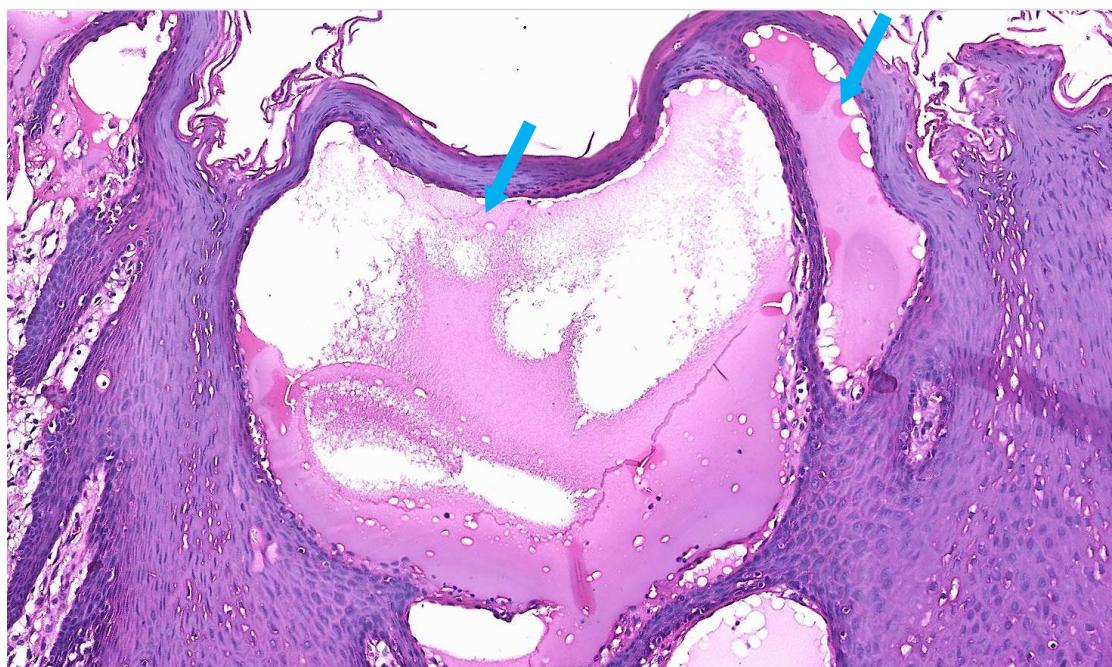

Fig. 3

