

NO. 051 Histoplasmosis

➤ 此疾病為一種侵襲性黴菌感染。 ➤ 低倍下可見有著大量發炎細胞的 granulation tissue (Fig. 1 red ↑) 及殘餘的 minor salivary gland (Fig. 1 blue ↑)。 ➤ Granulation tissue 部分於高倍下可見大量 histiocytes 與 chronic inflammatory cells。 ➤ 此外，可見大量穿插在發炎細胞中的 organisms of <i>Histoplasma capsulatum</i>。	標記重點： 1. Organisms of <i>Histoplasma capsulatum</i> (Fig. 2,3 red ↑) 2. Histiocyte (Fig. 2 yellow ↑) 3. Lymphocyte (Fig. 2 green ↑)
---	--

Fig. 1

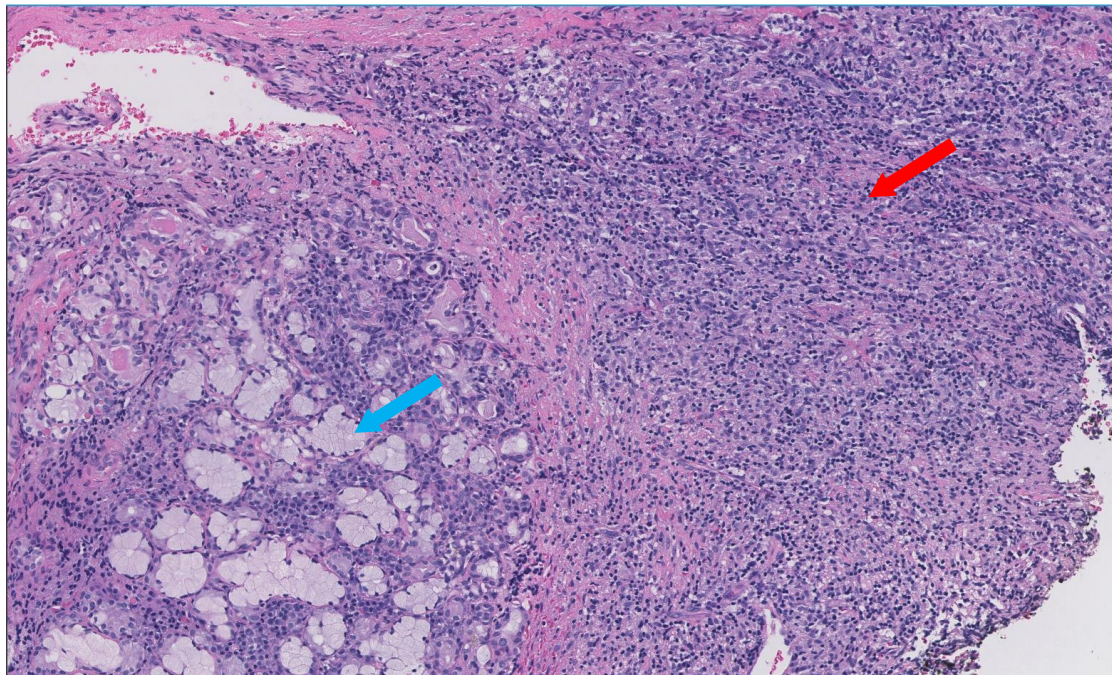

Fig. 2

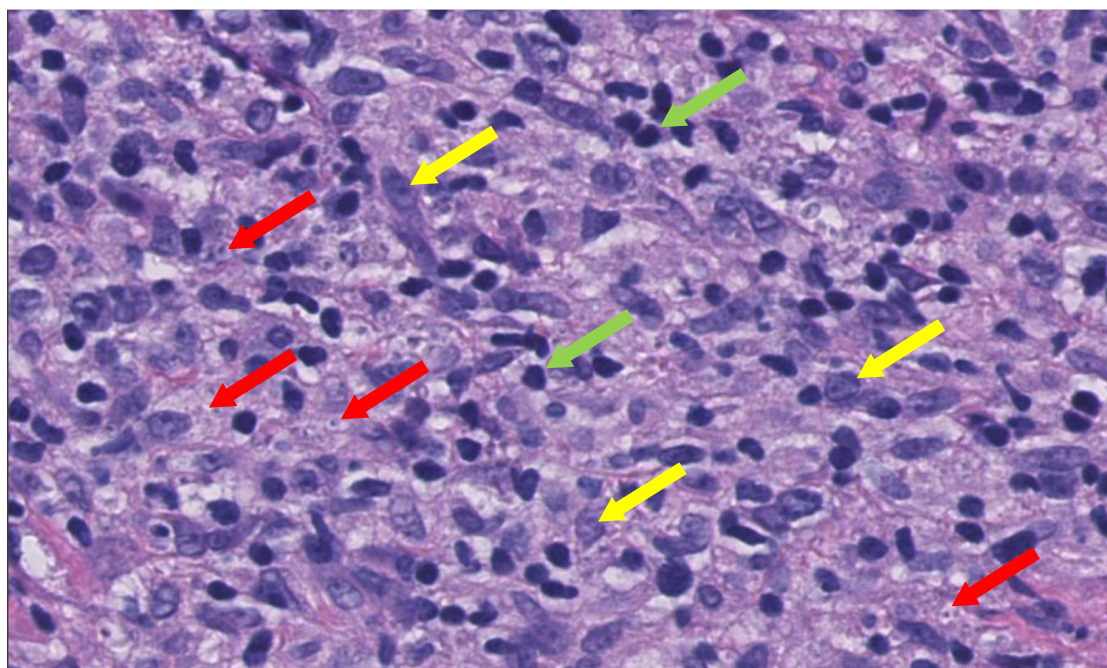

Fig. 3

