

NO.007 Verrucous carcinoma

<ul style="list-style-type: none"> ➤ 名稱有 verrucous，故此片的病變在表皮層會有火燄狀增生的外表 (Fig. 1 red line)。可以看見 keratin plug (Fig. 1 blue ↑)。 ➤ 除了有向上的增生，也有向下 invasion 的現象。可從與周邊上皮的 basement membrane 高度 (Fig. 1 green line) 比較發現，病灶區的 basement membrane 高度明顯較低、較往下 (Fig. 1 yellow line)。也可發現增生的上皮已造成 skeletal muscle degeneration (放高倍可見橫紋) (Fig. 2 blue ↑)。正常情況下，上皮與肌肉間會有一段距離，不會直接接觸，有此現象證實此上皮為向下侵犯的癌症。 ➤ 然而 basement membrane 完整 (Fig. 2 yellow line)，若 basement membrane 有破壞、消失則為 squamous cell carcinoma。 	<p>標記重點：</p> <ol style="list-style-type: none"> 1. 低倍圖表現其廣基性質 2. Keratin plug 3. Verrucous appearance 4. Intact basement membrane 5. Skeletal muscle degeneration
--	--

Fig. 1



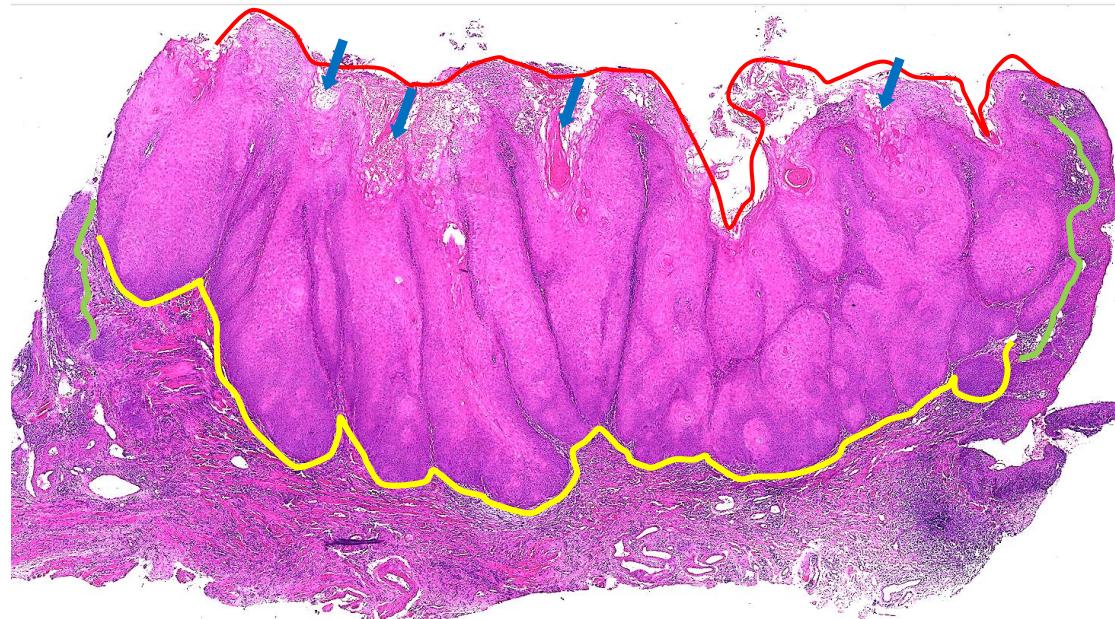

Fig. 2

